Giải Phẫu Cắt Lớp CT - MRI

Cuốn 1: Phần Đầu - Cổ



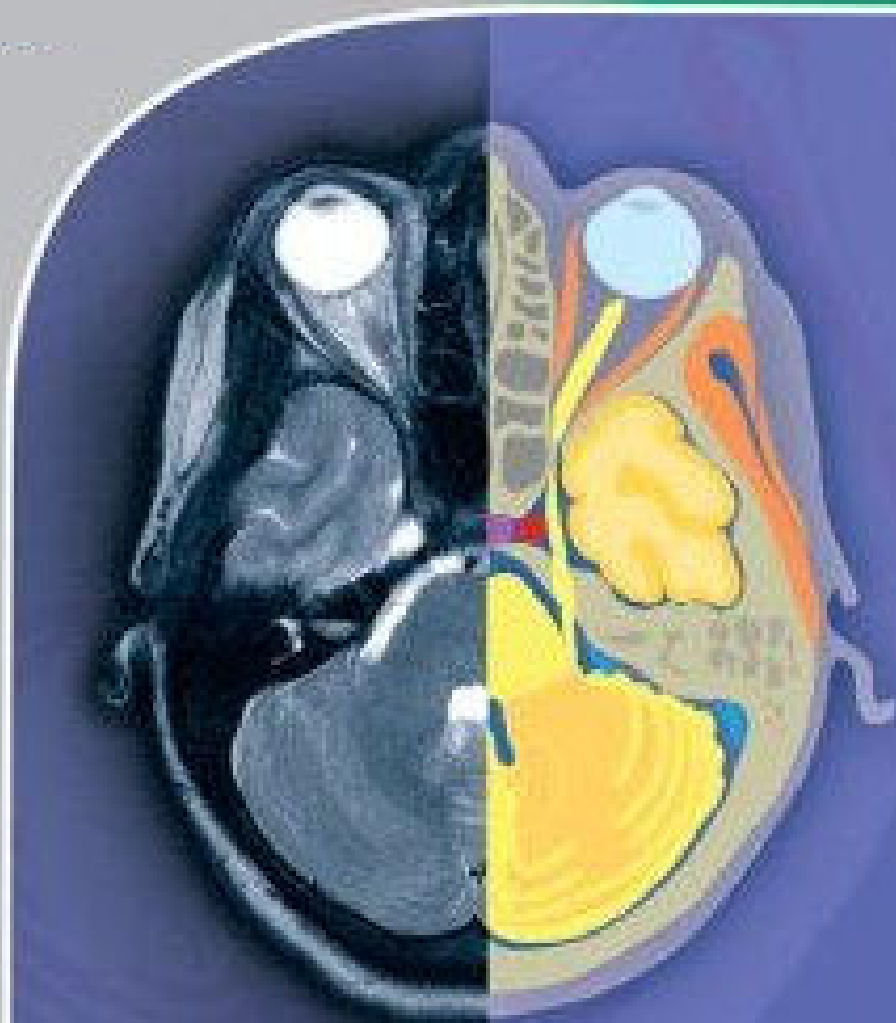

Thieme

Giải Phẫu Cắt Lớp: CT - MRI

Cuốn 1: Phần Đầu Cổ

Torsten B. Moeller
Khoa chẩn đoán hình ảnh
Bệnh Viện Caritas, Đức

Emil Reif
Khoa chẩn đoán hình ảnh
Bệnh Viện Caritas, Đức

Lời Nói Đầu Nhóm Dịch

Cuốn sách “**Giải Phẫu Cắt Lớp: CT - MRI**” được biên dịch từ cuốn Pocket Atlas of Sectional Anatomy 3rd. Đây là cuốn sách thứ 1 trong series gồm 3 cuốn, nội dung **Cuốn 1: Phần Đầu Cổ**
Chương 1 Phần CT Sọ
Chương 2 Phần MRI Sọ
Chương 3 Phần Cổ

Cuốn sách được ra đời nhờ sự cố gắng rất lớn của nhóm dịch “Chia sẻ Ca Lâm Sàng” với trưởng nhóm là Admin Fanpage : **Chia Sẻ Ca Lâm Sàng.**

Cuối cùng, dù đã rất cố gắng nhưng quá trình dịch và soạn không thể tránh khỏi những sai sót. Mọi kiến đóng góp xin gửi về:

Facebook: <<https://www.facebook.com/calamsanghay/>>

Email: chiasecalamsang@gmail.com

Xin trân trọng cảm ơn!

Ngày 25/07/2016

Nhóm Dịch

Trưởng nhóm: Admin Page **Chia sẻ Ca lâm sàng**

Facebook: <https://www.facebook.com/calamsanghay>

Tham gia biên dịch:

- | | |
|------------------------------|---------------------------|
| 1. Võ Thị Diễm Hà | Đại Học Y Phạm Ngọc Thạch |
| 2. Nguyễn Hưng Trường | Đại Học Y Dược TP HCM |
| 3. Đào Thị Mai Ngọc | Đại Học Y Hà Nội |
| 4. Trịnh Thị Hồng Nhung | Đại Học Y Hà Nội |
| 5. Nguyễn Văn Thạch | Đại Học Y Phạm Ngọc Thạch |
| 6. Nguyễn Mạnh Thế | Đại học Y Hà Nội |
| 7. Bùi Thế Thắng | Học Viện Quân Y |
| 8. Trần Thị Dung | Đại Học Y Hà Nội |
| 9. Phạm Thị Hải Yến | Đại Học Y Dược Hải Phòng |
| 10. Vương Thị Hường | Đại Học Y Hà Nội |
| 11. Trần Thị Diễm Phương | Đại Học Y Dược TPHCM |
| 12. Nguyễn Phúc Tấn | Đại Học Y Dược TPHCM |
| 13. Truyện Thiện Tấn Trí Tài | Đại Học Tân Tạo |

Mục Lục

CT Sọ Não

CT Sọ—Mặt Phẳng Ngang.....	2
CT Sọ—Các vùng cấp máu (mặt ngang)	26
CT Sọ—Các hệ thần kinh chức năng (mặt ngang)	28
CT Phần Đá Xương Thái Dương—Mặt ngang	30
CT Sọ—Mặt Phẳng Đứng Ngang.	36
Các khoang trong khối xương mặt—Mặt đứng ngang.	42

MRI Sọ Não

MRI Sọ—Mặt Phẳng Ngang.	44
MRI Sọ—Các vùng cấp máu (Mặt ngang)	78
MRI Sọ—Mặt phẳng đứng dọc.....	84
MRI Sọ—Các vùng cấp máu (đứng dọc)	110
MRI Sọ—Mặt phẳng đứng ngang.....	112
MRI Sọ—Các vùng cấp máu (đứng ngang) .	148
MRI Sọ—Các hệ thần kinh chức năng (đứng ngang) .	150
MR Mạch máu sọ—Động mạch	152
MR Mạch máu sọ—Tĩnh mạch	158

Cổ

Cổ—Mặt ngang	162
Hạch cổ—Mặt ngang	198
Các vùng của cổ—Mặt ngang	200
Thanh quản—Mặt ngang	202
Cổ—Mặt phẳng đứng dọc	210
Các vùng của cổ—Mặt phẳng đứng dọc	222
Cổ—Mặt phẳng đứng ngang	224

CT Sọ—Ngang

CT Sọ—Đứng ngang

MRI Sọ—Ngang

MRI Sọ—Đứng dọc

MRI Sọ—Đứng ngang

Cổ—Ngang

Cổ—Đứng dọc

Cổ—Đứng ngang

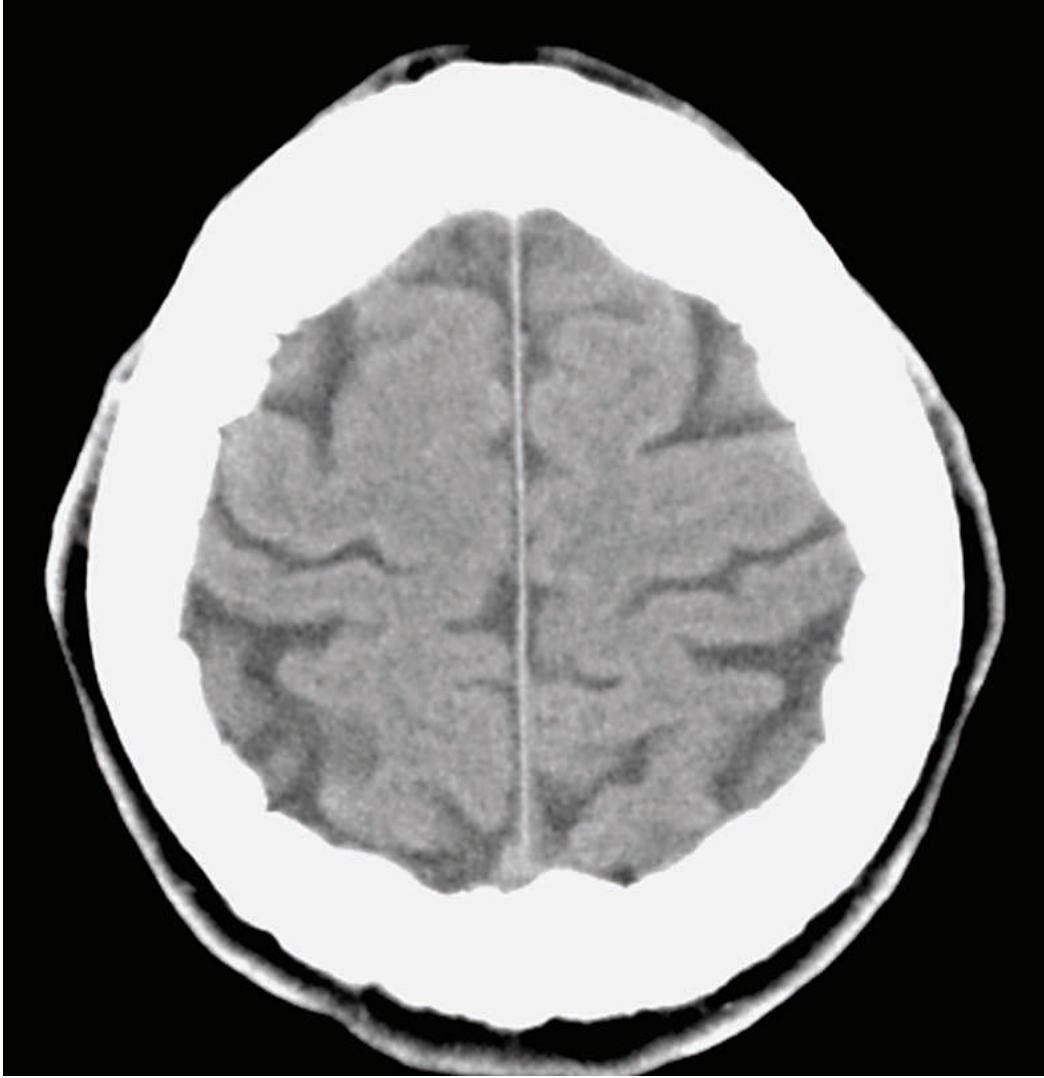

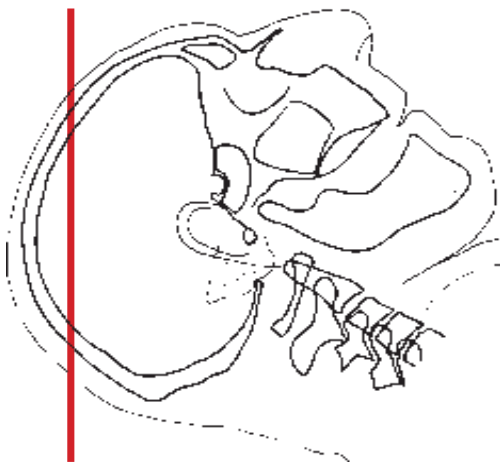

- Thùy trán
- Thùy đỉnh



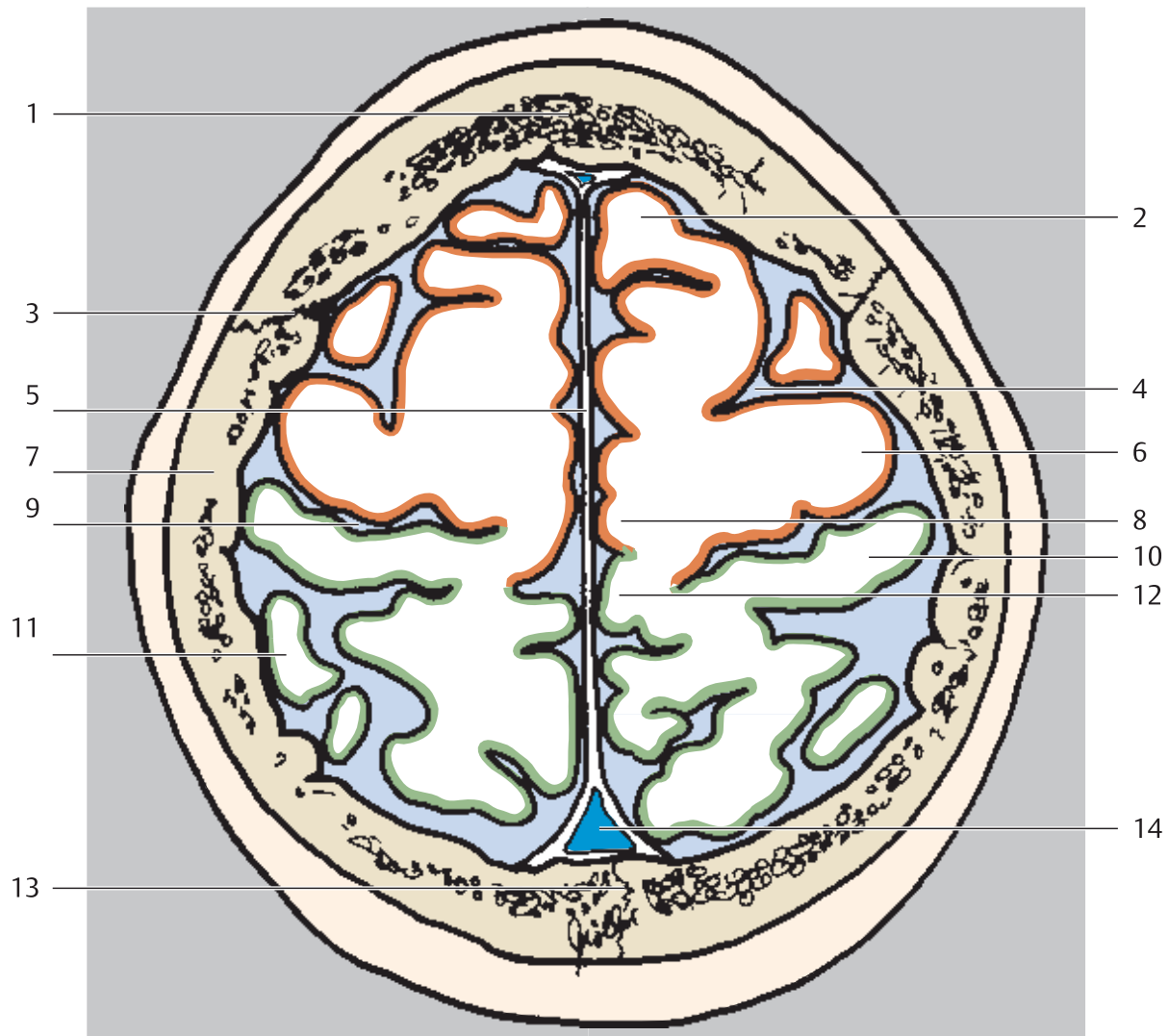

- | | |
|------------------------|----------------------------|
| 1 Xương trán | 8 Tiểu thùy cạnh trung tâm |
| 2 Hồi trán trên | 9 Rãnh trung tâm |
| 3 Đường khớp vành | 10 Hồi sau trung tâm |
| 4 Rãnh trước trung tâm | 11 Tiểu thùy đỉnh trên |
| 5 Liền não | 12 Hồi trước chêm |
| 6 Hồi trước trung tâm | 13 Đường khớp dọc |
| 7 Xương đỉnh | 14 Xoang dọc trên |



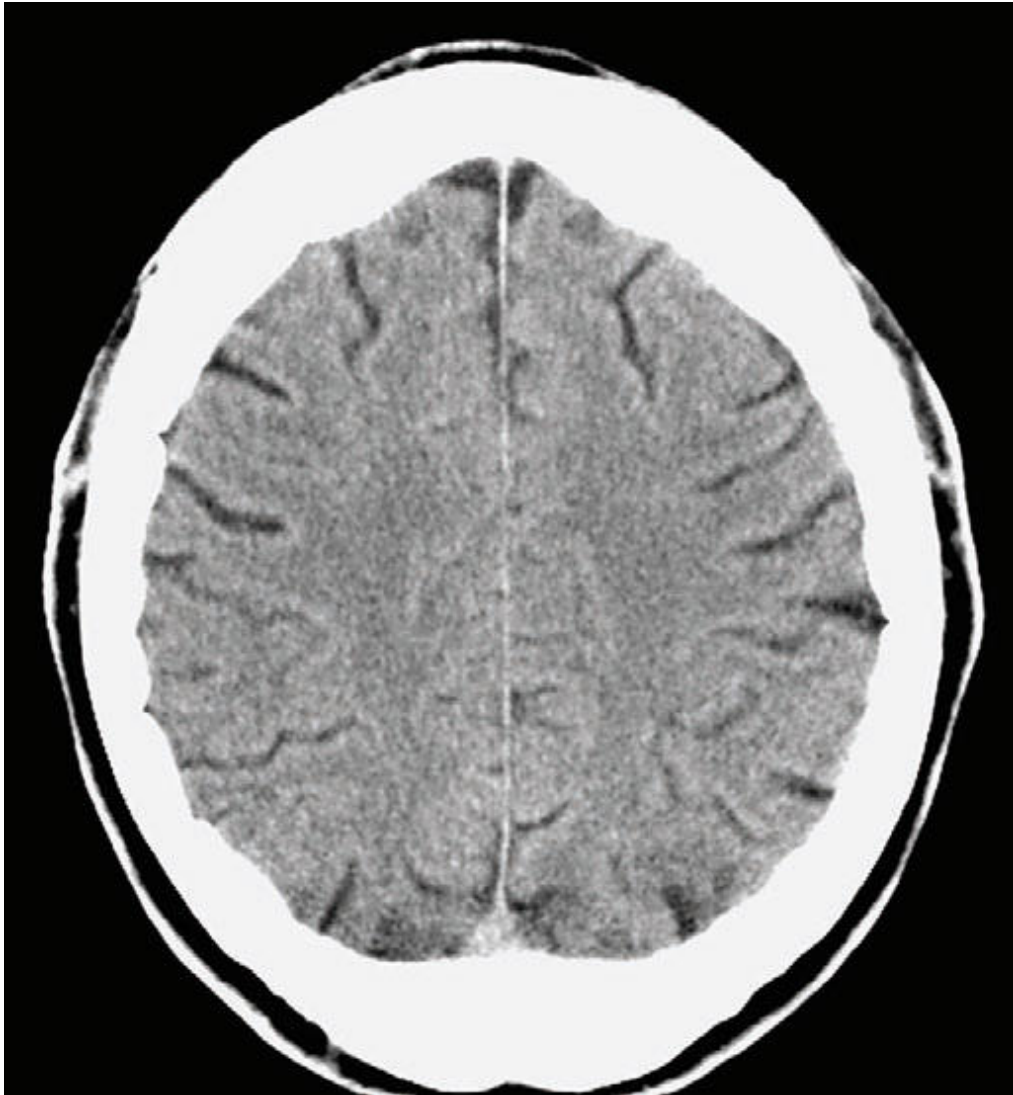

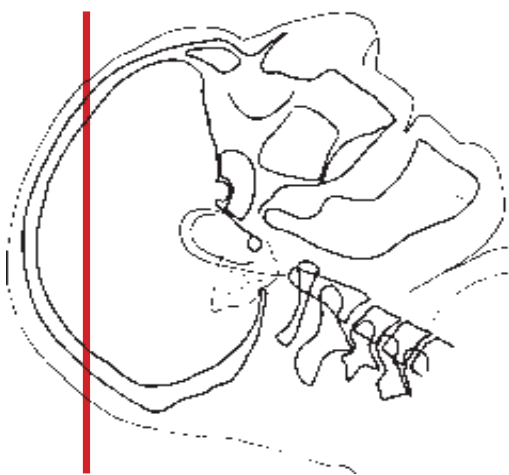

-  Thùy trán
-  Thùy đỉnh



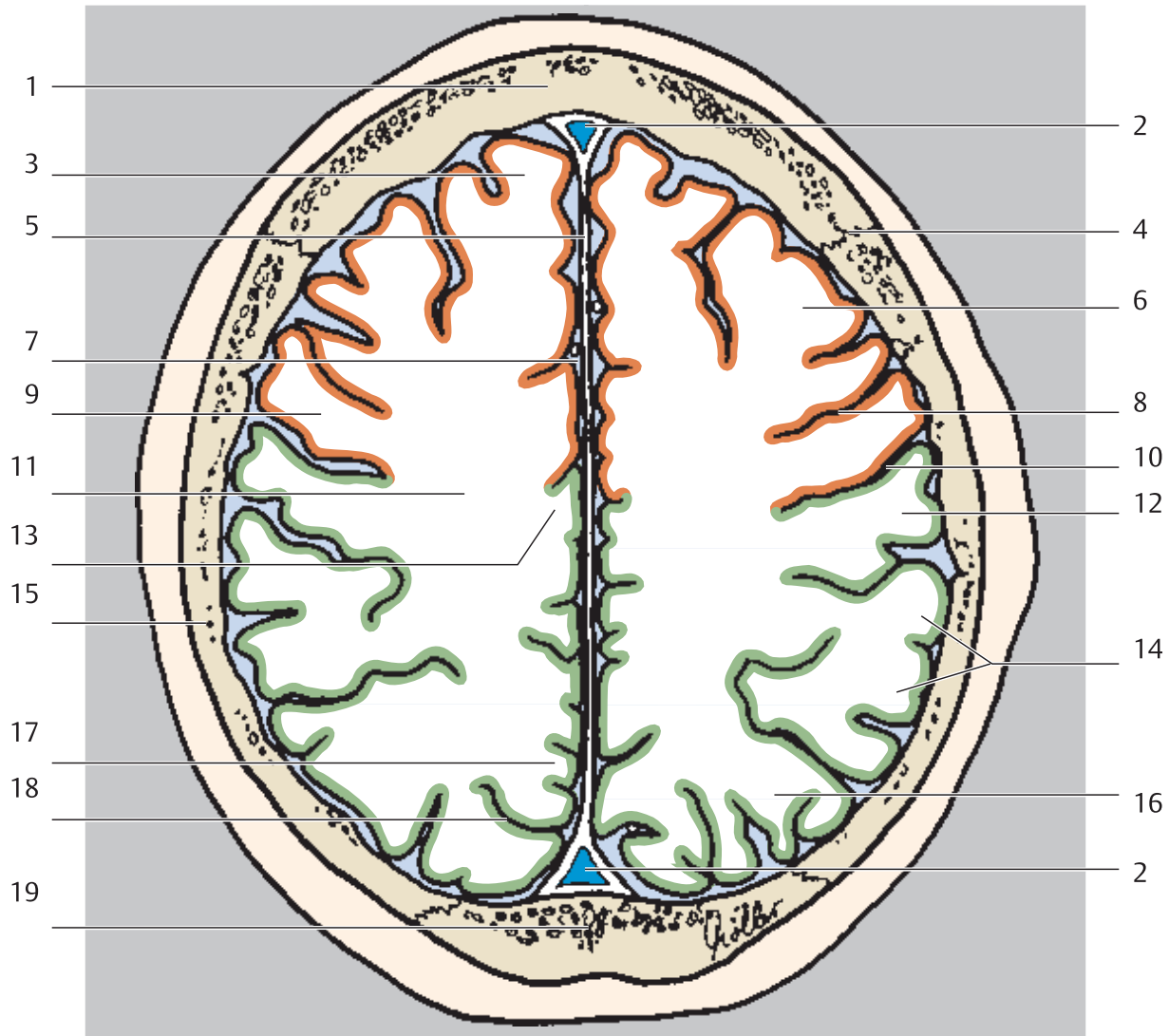

- | | |
|------------------------|---------------------------------------|
| 1 Xương trán | 11 Chất trắng (trung tâm bán cầu dục) |
| 2 Xoang dọc trên | 12 Hòì sau trung tâm |
| 3 Hòì trán trên | 13 Tiểu thùy cạnh trung tâm |
| 4 Đường khớp vành | 14 Hòì trên viền |
| 5 Liềm não | 15 Xương đỉnh |
| 6 Hòì trán giữa | 16 Tiểu thùy đỉnh dưới |
| 7 Khe não dọc | 17 Hòì trước chêm |
| 8 Rãnh trước trung tâm | 18 Rãnh đỉnh - chằm |
| 9 Hòì trước trung tâm | 19 Xương chằm |
| 10 Rãnh trung tâm | |



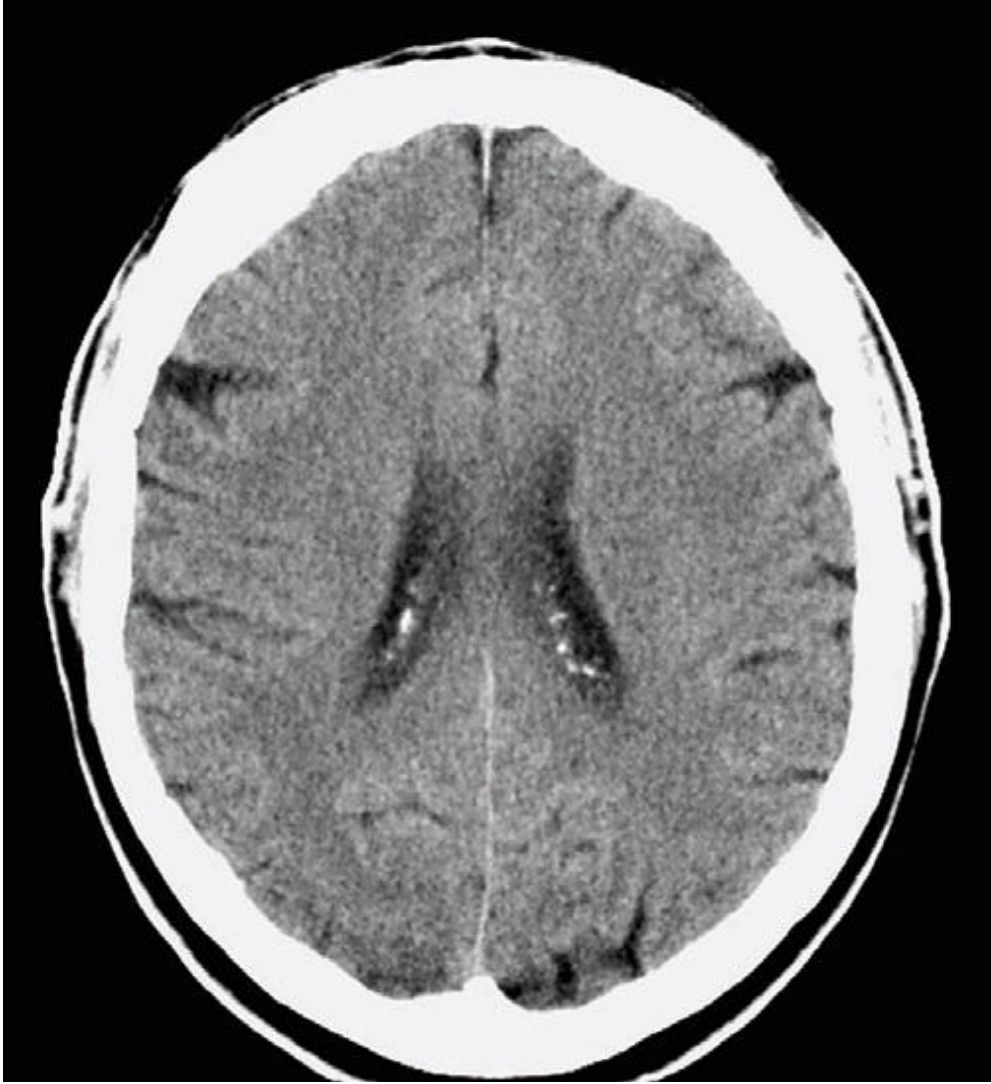

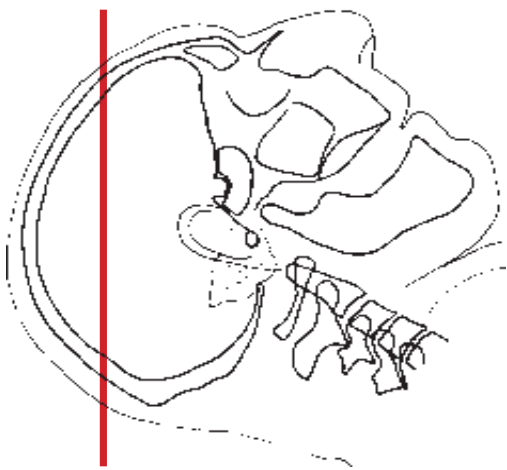

- Thùy trán
- Thùy đỉnh
- Thùy chẩm



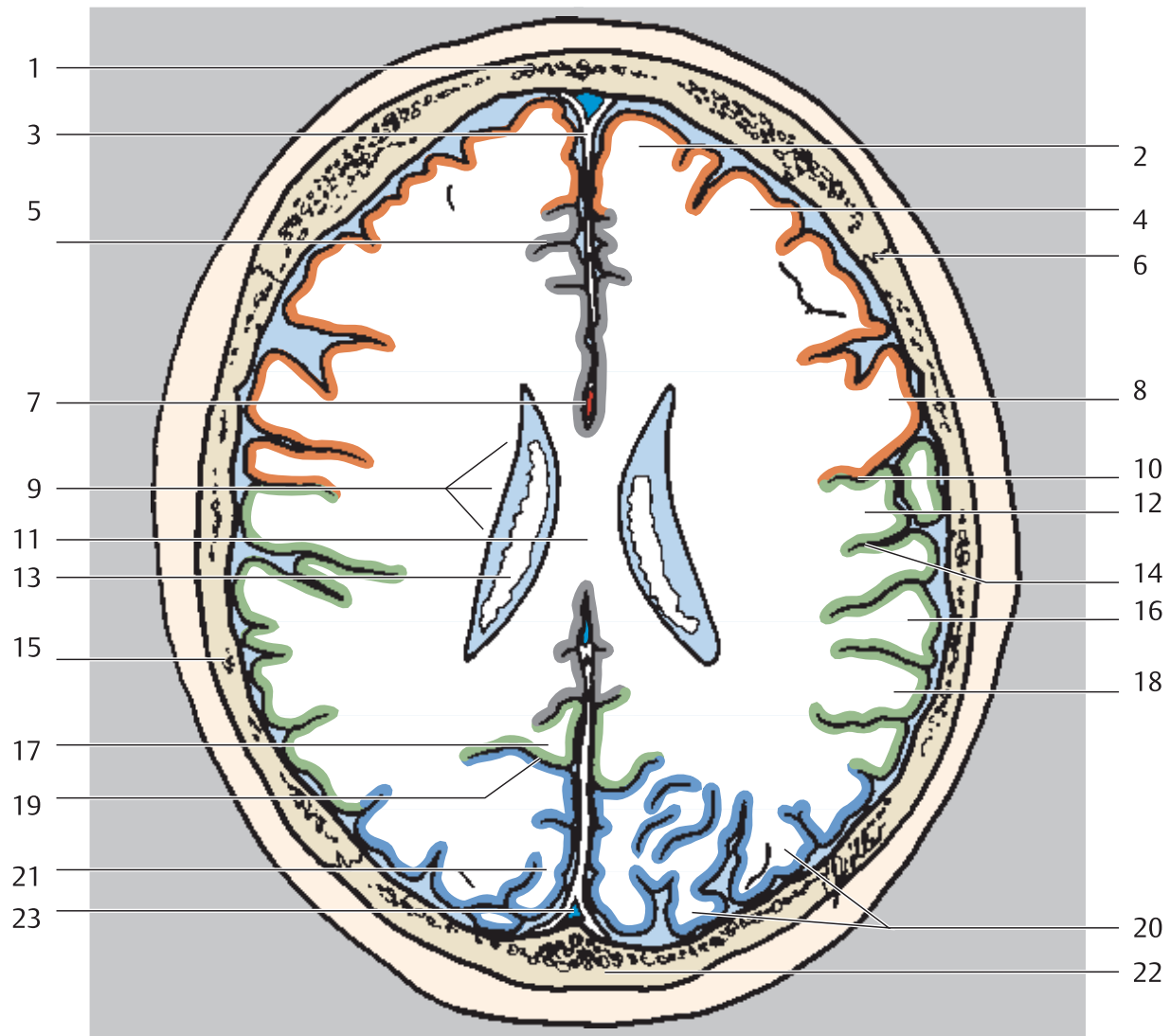

- | | |
|-----------------------|-----------------------------------|
| 1 Xương trán | 12 Hòì sau trung tâm |
| 2 Hòì trán trên | 13 Não thất bên (đám rối mạch mặ) |
| 3 Liềm não | 14 Rãnh sau trung tâm |
| 4 Hòì trán giữa | 15 Xương đỉnh |
| 5 Rãnh đại | 16 Hòì trên viền |
| 6 Đường khớp vành | 17 Hòì trước chêm |
| 7 ĐM quanh chai | 18 Hòì góc |
| 8 Hòì trước trung tâm | 19 Rãnh đỉnh - chẳm |
| 9 Vành tia | 20 Hòì chẳm |
| 10 Rãnh trung tâm | 21 Hòì chêm |
| 11 Thễ chai | 22 Xương chẳm |
| | 23 Xoang dọc trên |



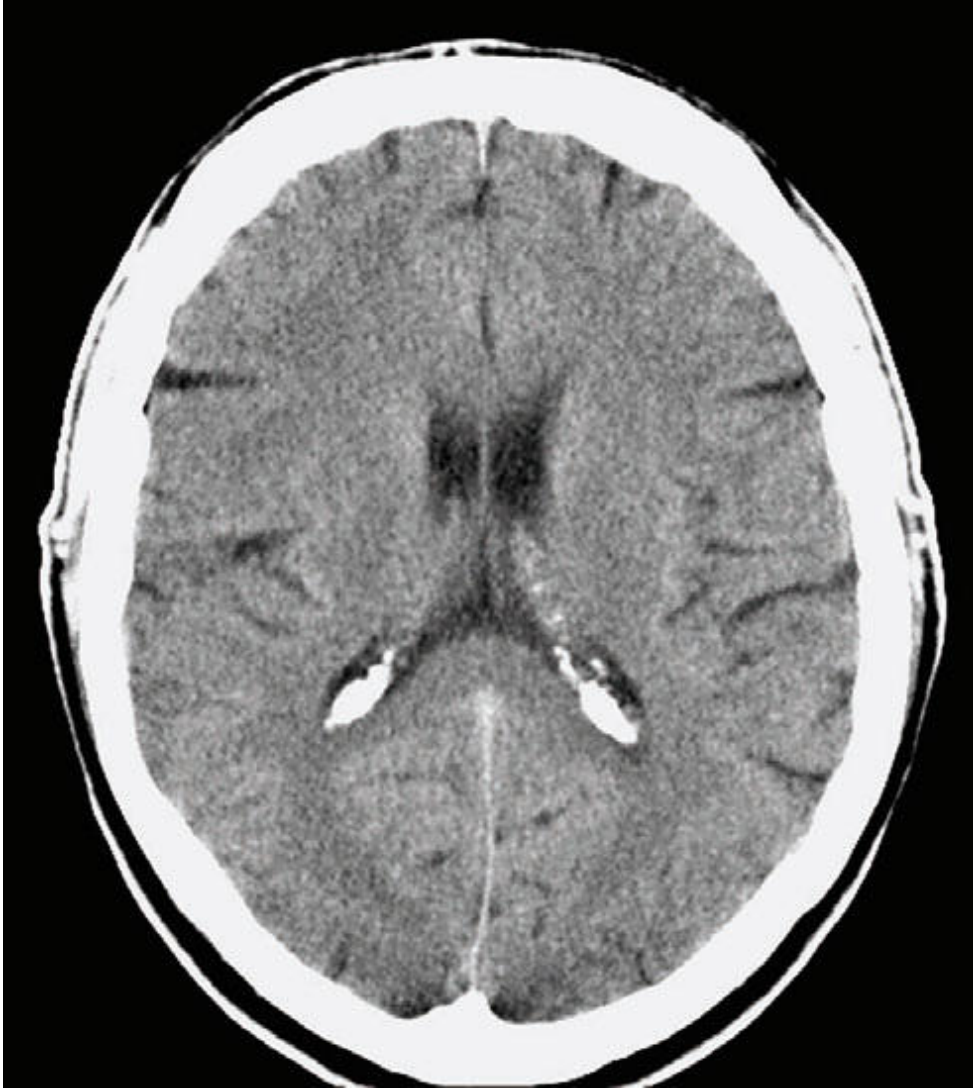

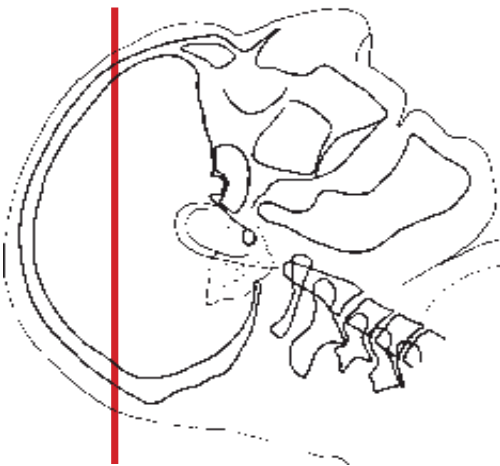

- Thùy trán
- Thùy thái dương
- Thùy đỉnh
- Thùy chẩm



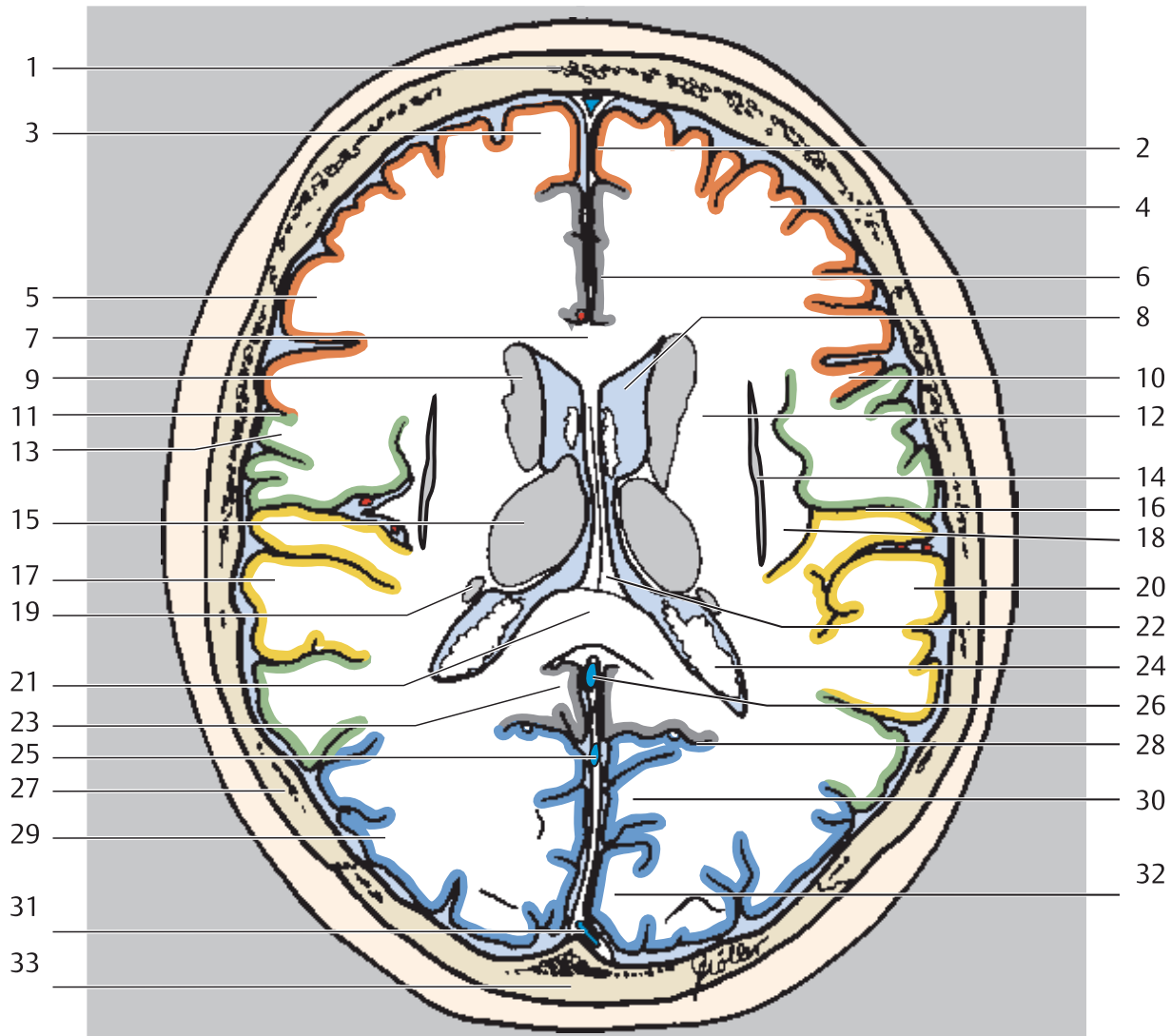

- | | |
|-----------------------------|--|
| 1 Xương trán | 18 Thùy đảo |
| 2 Liềm não | 19 Nhân đuôi (đuôi) |
| 3 Hòì trán trên | 20 Hòì thái dương trên |
| 4 Hòì trán giữa | 21 Thê chai (lòì) |
| 5 Hòì trán dưới | 22 Vòm não |
| 6 Hòì đại | 23 Bó liên hợp khứu-hải mã |
| 7 Thê chai (thân) | 24 Não thất bên (tam giác bên, đám rối mạch mạc) |
| 8 Não thất bên (sừng trước) | 25 Xoang thẳng |
| 9 Nhân đuôi (đầu) | 26 TM não lớn (TM Galen) |
| 10 Hòì trước trung tâm | 27 Xương đỉnh |
| 11 Rãnh trung tâm | 28 Rãnh đỉnh - chẩm |
| 12 Vành tia | 29 Hòì chẩm |
| 13 Hòì sau trung tâm | 30 Hòì chêm |
| 14 Nhân trước tường | 31 Xoang dọc trên |
| 15 Đồi thị | 32 Vò thê vân |
| 16 Rãnh bên | 33 Xương chẩm |
| 17 Nấp thái dương | |



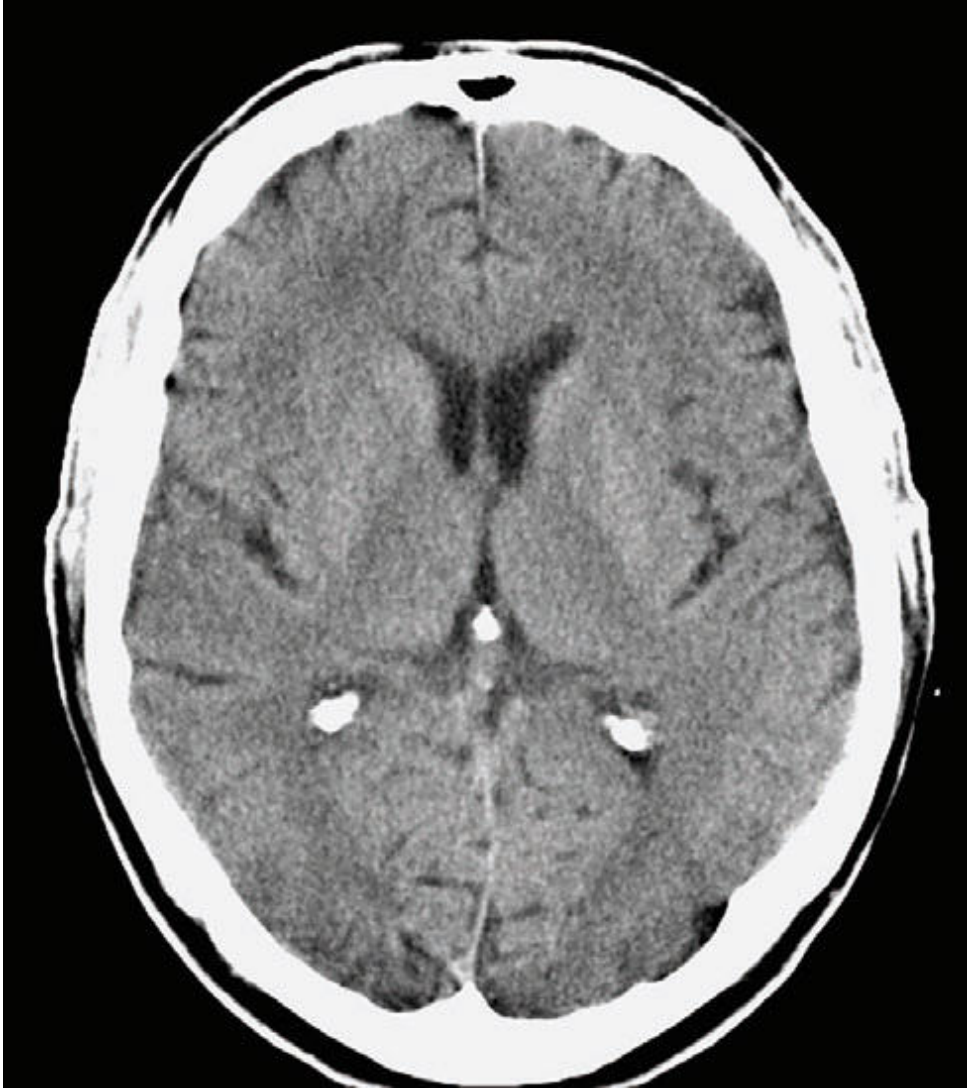

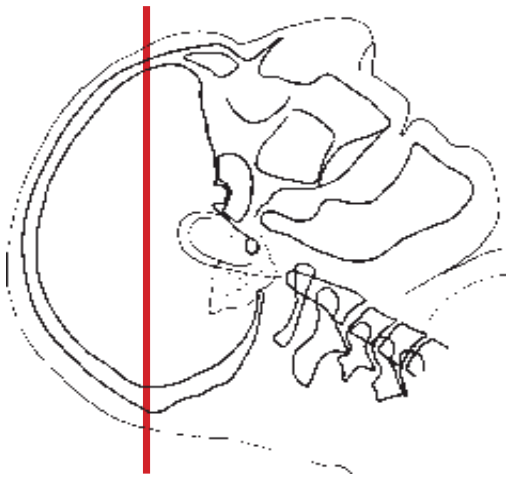

- Thùy trán
- Thùy thái dương
- Thùy đỉnh
- Thùy chẩm
- Tiểu não



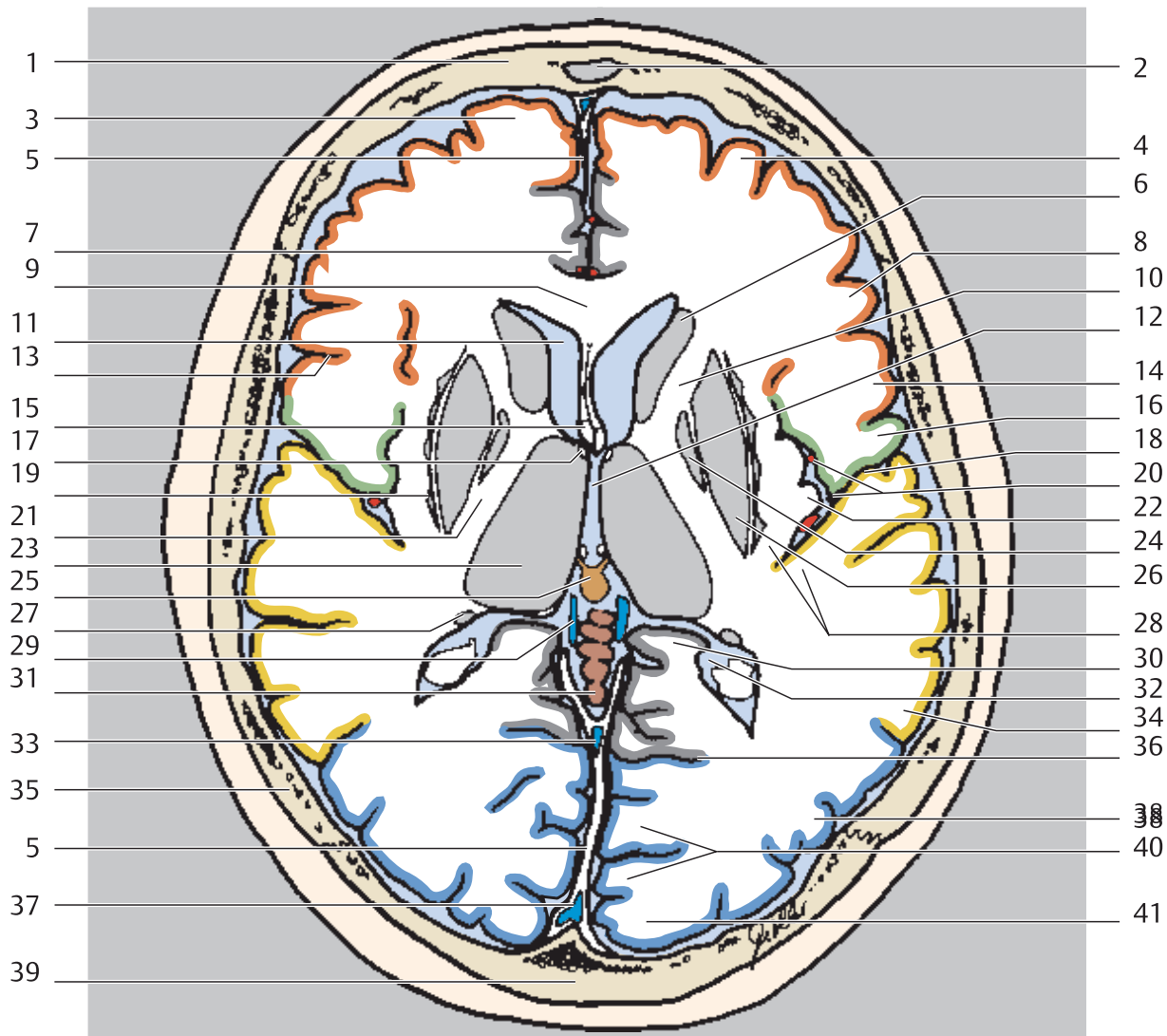

- | | |
|---|--|
| 1 Xương trán | 21 Bao trong (chi sau) |
| 2 Xoang trán | 22 Thùy đảo |
| 3 Hồi trán trên | 23 Đồi thị |
| 4 Hồi trán giữa | 24 Cầu nhạ |
| 5 Liềm não | 25 Tuyến tưng |
| 6 Nhân đuôi (đầu) | 26 Bèo sẫm |
| 7 Hồi đại | 27 Nhân đuôi (đuôi) |
| 8 Hồi trán dưới | 28 Hồi thái dương ngang |
| 9 Thể chai (gối) | 29 TM não trong |
| 10 Bao trong (chi trước) | 30 Hải mã |
| 11 Não thất bên (sừng trước) | 31 Thùy nhộng tiêu não |
| 12 Não thất ba | 32 Não thất bên (vùng tam giác với đám rối mạch mạc) |
| 13 Rãnh trung tâm | 33 Xoang thẳng |
| 14 Hồi trước trung tâm | 34 Hồi thái dương giữa |
| 15 Vòm não | 35 Xương đỉnh |
| 16 Hồi sau trung tâm | 36 Rãnh đỉnh - chẳ |
| 17 Lỗ gian não thất (lỗ Monro) | 37 Xoang dọc trên |
| 18 Rãnh bên | 38 Hồi chẳ |
| 19 Vùng hạch nền | 39 Xương chẳ |
| 20 Các ĐM thùy đảo trong bể hó TM bên (bể thùy đảo) | 40 Vỏ thể vân |
| | 41 Cực chẳ |



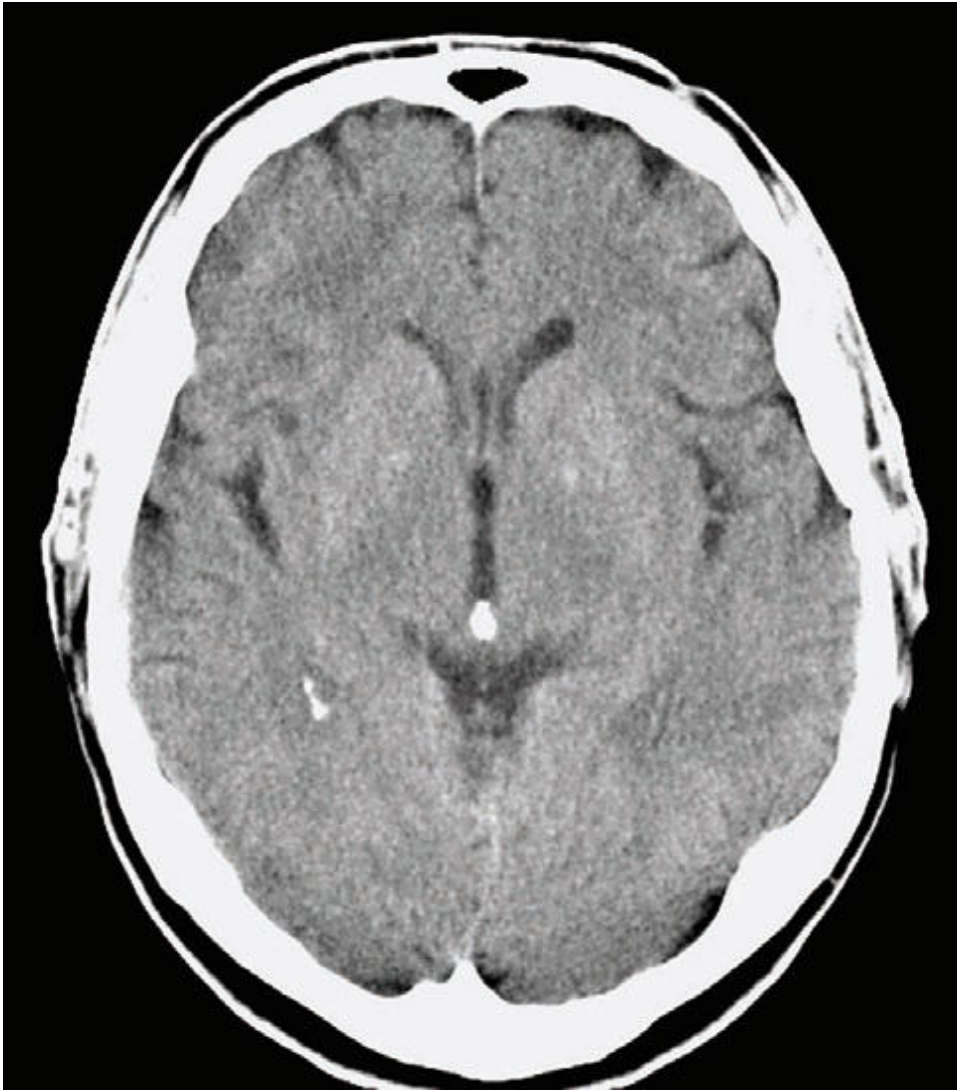

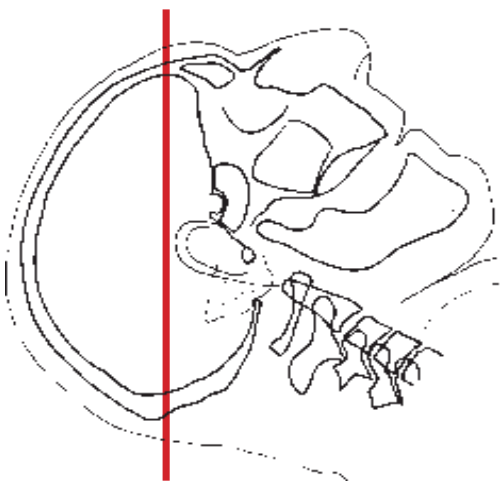

- Thùy trán
- Thùy thái dương
- Thùy chẩm
- Tiểu não
- Trung não



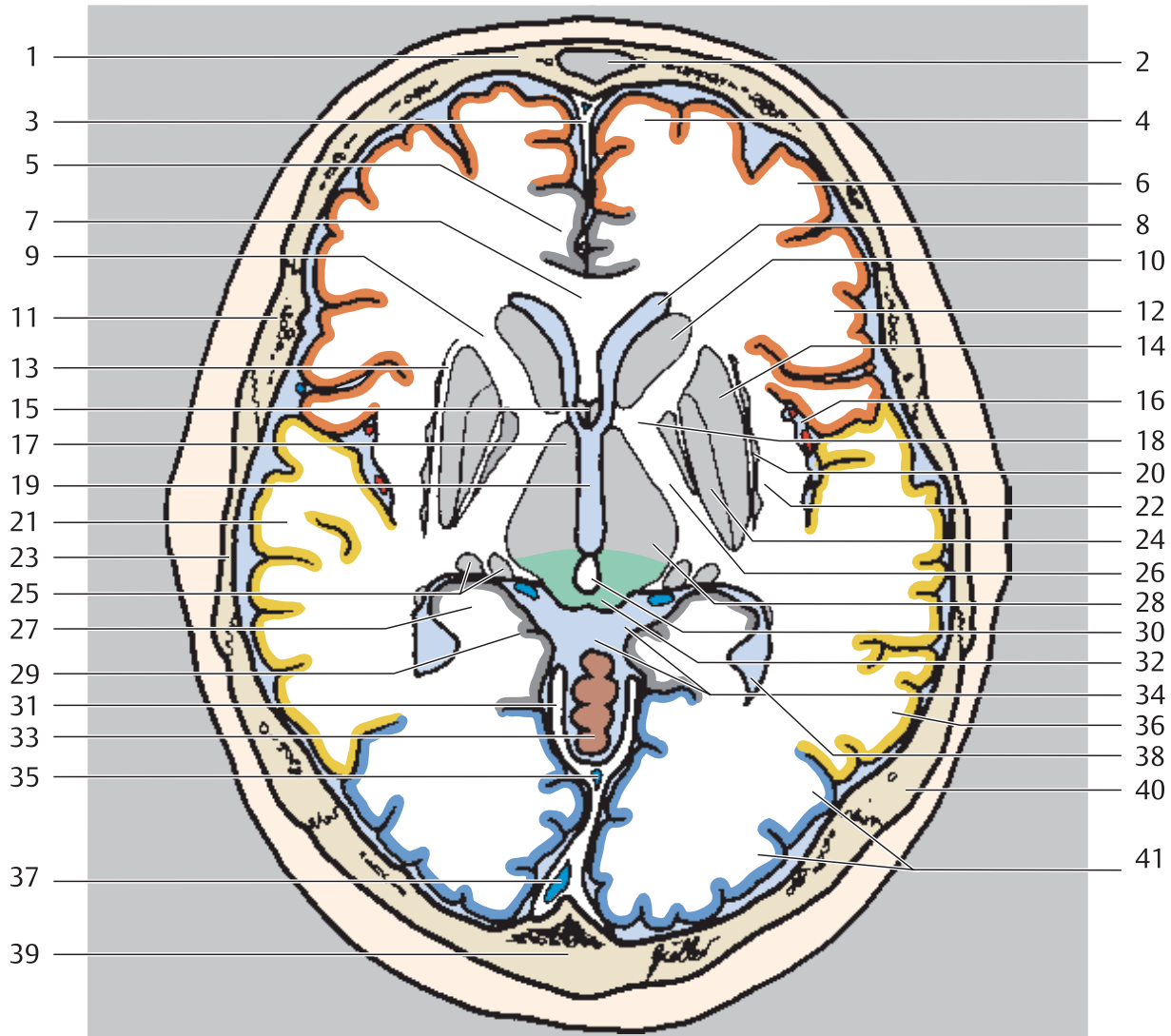

- | | |
|-----------------------------------|---|
| 1 Xương trán | 22 Bao cực ngoài |
| 2 Xoang trán | 23 Xương thái dương |
| 3 Liềm não | 24 Cầu nhạ |
| 4 Hồi trán trên | 25 Thể gối |
| 5 Hồi đại | 26 Bao trong (chi sau) |
| 6 Hồi trán giữa | 27 Hải mã |
| 7 Thể chai (gối) | 28 Đồi thị |
| 8 Não thất bên (sừng trước) | 29 Hồi cạnh hải mã |
| 9 Bao trong (chi trước) | 30 Tuyến tùng (canxi hóa) |
| 10 Nhân đuôi (đầu) | 31 Lều tiểu não |
| 11 Xương đỉnh | 32 Mãnh củ não sinh tư (lồi củ) |
| 12 Hồi trán dưới | 33 Thùy nhộng tiểu não |
| 13 Bao ngoài | 34 Bề quanh củ não sinh tư và bề TM não lớn |
| 14 Bèo sẫm | 35 Xoang thẳng |
| 15 Mép não lớn | 36 Hồi thái dương giữa |
| 16 Bề của hố TM bên (bề thùy đảo) | 37 Xoang dọc trên |
| 17 Vùng dưới đồi | 38 Não thất bên (vùng tam giác) |
| 18 Bao trong (gối) | 39 Xương chẩm |
| 19 Não thất III | 40 Xương đỉnh |
| 20 Vùng hạch nền | 41 Hồi chẩm |
| 21 Hồi thái dương trên | |