Giải Phẫu Cắt Lớp CT - MRI

Cuốn 2: Phần Ngực - Bụng - Chậu



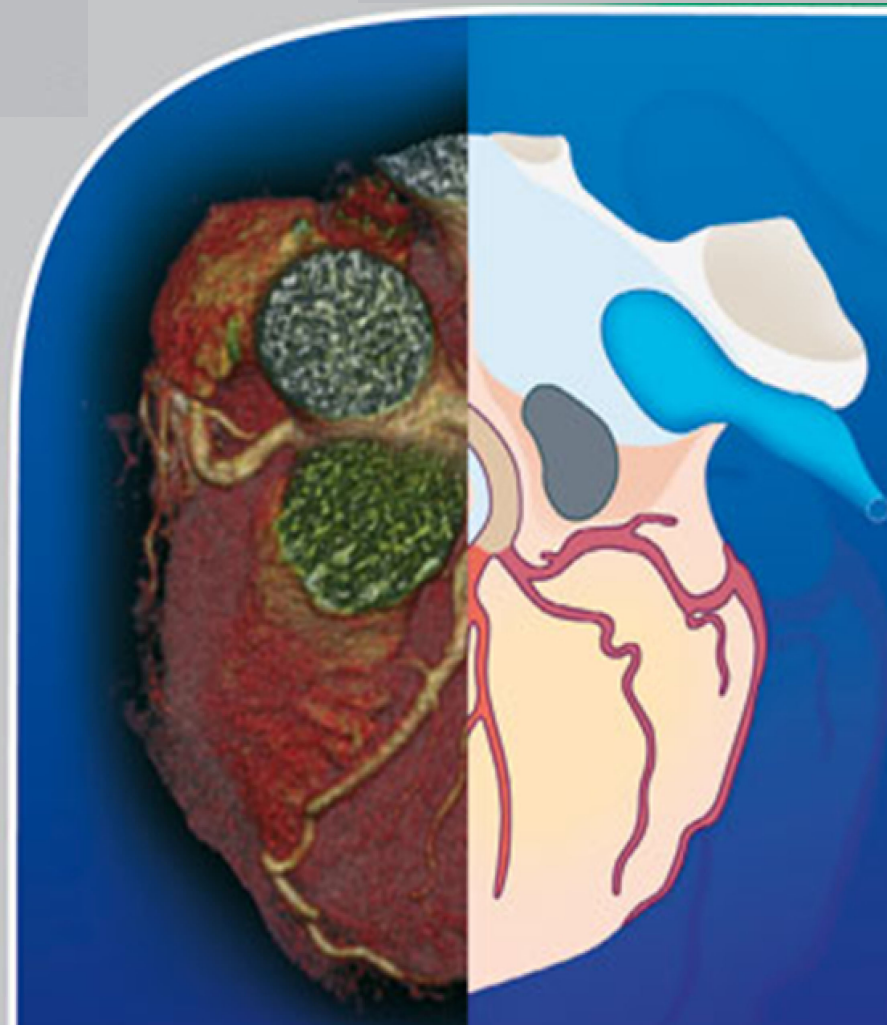

Giải Phẫu Cắt Lớp: CT - MRI

Cuốn 2: Phần Ngực Bụng Chậu

Torsten B. Moeller

Khoa chẩn đoán hình ảnh
Bệnh viện Caritas, Đức

Emil Reif

Khoa chẩn đoán hình ảnh
Bệnh viện Caritas, Đức

Lời Nói Đầu Nhóm Dịch

Cuốn sách “**Giải Phẫu Cắt Lốp: CT - MRI**” được biên dịch từ cuốn Pocket Atlas of Sectional Anatomy 3rd. Đây là cuốn sách thứ 2 trong series gồm 3 cuốn, nội dung **Cuốn 2: Phần Ngực Bụng Chậu:**

Chương 1 Phần Ngực

Chương 2 Phần Bụng

Chương 3 Phần Chậu - Chi Dưới

Cuốn sách được ra đời nhờ sự cố gắng rất lớn của nhóm dịch “Chia sẻ Ca Lâm Sàng” với trưởng nhóm là Admin Fanpage : **Chia Sẻ Ca Lâm Sàng.**

Cuối cùng, dù đã rất cố gắng nhưng quá trình dịch và soạn không thể tránh khỏi những sai sót. Mọi kiến đóng góp xin gửi về:

Facebook: <<https://www.facebook.com/calamsanghay/>>

Email: chiasecalamsang@gmail.com

Xin trân trọng cảm ơn!

Ngày 25/07/2016

Nhóm Dịch

Trưởng nhóm: Admin Page **Chia sẻ Ca lâm sàng**

Facebook: <https://www.facebook.com/calamsanghay>

Tham gia biên dịch:

- | | |
|------------------------------|---------------------------|
| 1. Võ Thị Diễm Hà | Đại Học Y Phạm Ngọc Thạch |
| 2. Nguyễn Hưng Trường | ĐH Y Dược TP HCM |
| 3. Đào Thị Mai Ngọc | Đại Học Y Hà Nội |
| 4. Trịnh Thị Hồng Nhung | Đại Học Y Hà Nội |
| 5. Nguyễn Văn Thạch | Đại Học Y Phạm Ngọc Thạch |
| 6. Nguyễn Mạnh Thế | Đại học Y Hà Nội |
| 7. Bùi Thế Thắng | Học Viện Quân Y |
| 8. Trần Thị Dung | Đại Học Y Hà Nội |
| 9. Phạm Thị Hải Yến | Đại Học Y Dược Hải Phòng |
| 10. Vương Thị Hương | Đại Học Y Hà Nội |
| 11. Trần Thị Diễm Phương | Đại Học Y Dược TPHCM |
| 12. Nguyễn Phúc Tân | Đại Học Y Dược TPHCM |
| 13. Truyện Thiện Tấn Trí Tài | Đại Học Tân Tạo |

Mục Lục

Ngực	
CT Ngực — Mặt phẳng ngang.	2
MRI Ngực — Mặt phẳng đứng dọc	30
MRI Ngực — Mặt phẳng đứng ngang	46
CT Tim mạch—CT Mạch máu.	58
MRT Tim—Mặt cắt 2 buồng tim từ thất trái	64
MRT Tim—Mặt cắt 4 buồng tim từ thất trái	66
MRT Tim—Mặt cắt ngang	68
MRT Tim—Đường vào, ra thất trái.	70
MRT Tim—Đường ra thất trái.	72
MRT Tim—Mặt cắt 2 buồng tim từ thất phải.	74
MRT Tim—Đường ra thất phải.	76
Động mạch chủ—MR Mạch máu.	78
Mạch máu phổi—MR Mạch máu	80
MR Vú—Mặt phẳng ngang	82

Bụng	
CT Bụng—Mặt phẳng ngang	84
MRI Bụng—Mặt phẳng đứng dọc	132
MRI Bụng—Mặt phẳng đứng ngang.	150
Động Mạch Thận—MR Mạch.	162
MR Mạch: Động mạch thân tạng	164
MR Mạch: Tĩnh mạch Lách, TM Cửa.	166
MR Mật Tụy.	168

 **Chậu**

MRI Vùng Chậu Nữ—Mặt phẳng ngang	170
MRI Vùng Chậu Nữ—Mặt phẳng đứng dọc	182
MRI Vùng Chậu Nữ—Mặt phẳng đứng ngang	192
MRI Vùng Chậu Nam—Mặt phẳng đứng dọc	208
MRI Vùng Chậu Nam—Mặt phẳng đứng ngang	216
MRI Tuyến Tiền Liệt—Mặt phẳng ngang	226
MRI Tinh Hoàn—Mặt phẳng đứng dọc	230

 **Chi Dưới**

MR Mạch Máu: Mạch máu chi dưới	232
--------------------------------	-----

Ngực

Bụng

Chậu

Chi Dưới





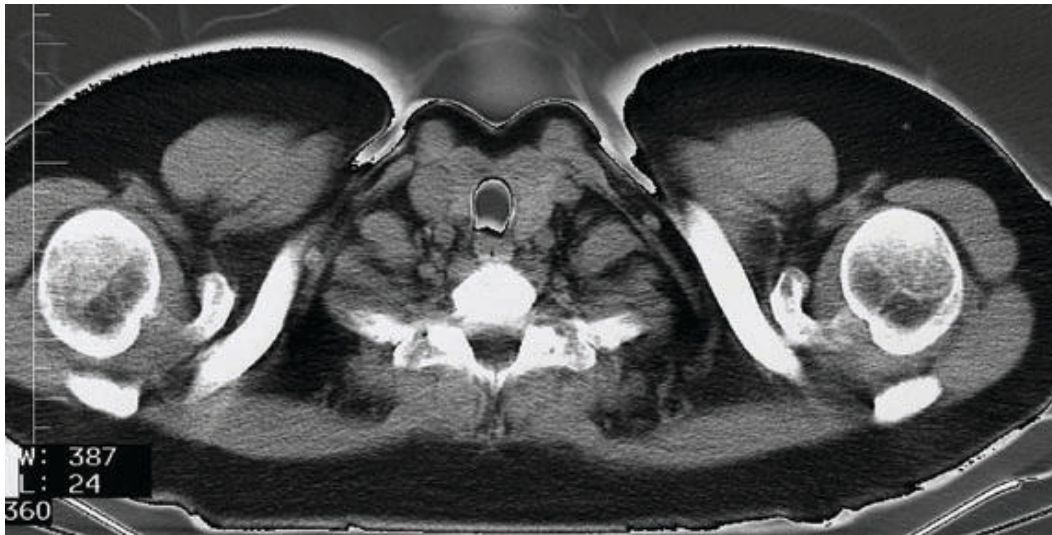

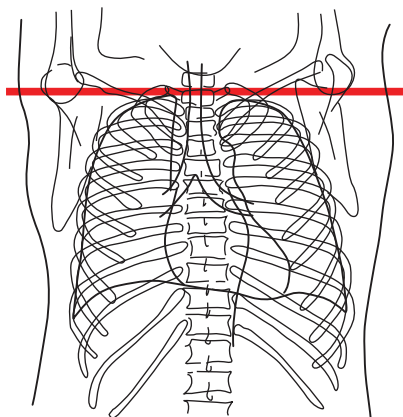

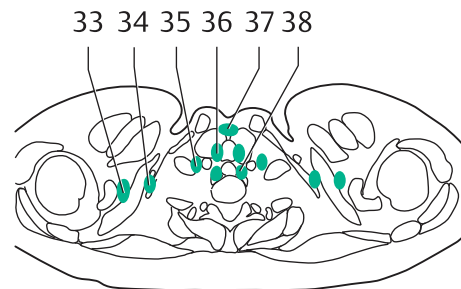

Các phân thùy phổi

Phổi phải

1. Phân thùy đỉnh của thùy trên
2. Phân thùy sau của thùy trên
3. Phân thùy trước của thùy trên
4. Phân thùy ngoài của thùy giữa
5. Phân thùy trong của thùy giữa
6. Phân thùy trên của thùy dưới
7. Phân thùy đáy trong của thùy dưới
8. Phân thùy đáy trước của thùy dưới
9. Phân thùy đáy ngoài của thùy dưới
10. Phân thùy đáy sau của thùy dưới

Phổi trái

- 1+2 Phân thùy đỉnh sau của thùy trên
3. Phân thùy trước của thùy trên
4. Phân thùy lưỡi trên
5. Phân thùy lưỡi dưới
6. Phân thùy trên của thùy dưới
7. Phân thùy đáy trong của thùy dưới
8. Phân thùy đáy trước của thùy dưới
9. Phân thùy đáy ngoài của thùy dưới
10. Phân thùy đáy sau của thùy dưới



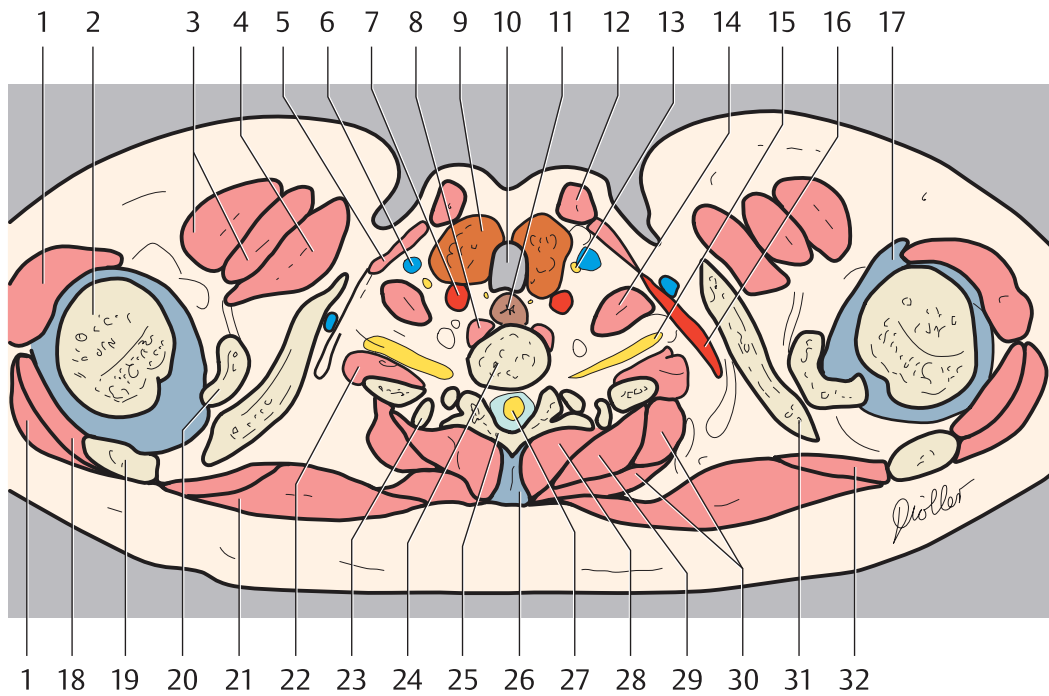

- | | |
|----------------------------|-------------------------------------|
| 1. Cơ delta | 20. Mỏm quạ |
| 2. Đầu trên xương cánh tay | 21. Cơ thang |
| 3. Cơ ngực lớn | 22. Cơ bậc thang giữa và sau |
| 4. Cơ ngực bé | 23. Khớp sồng - sườn (xương sườn 1) |
| 5. Cơ ức giáp | 24. Đốt sồng ngực 1 |
| 6. Tĩnh mạch cảnh trong | 25. Cung sồng |
| 7. Động mạch cảnh trong | 26. Dây chằng trên gai |
| 8. Cơ dài cổ | 27. Tuỷ sồng |
| 9. Tuyến giáp | 28. Cơ dựng gai |
| 10. Khí quản | 29. Cơ răng trước |
| 11. Thực quản | 30. Cơ trám |
| 12. Cơ ức đòn chũm | 31. Xương đòn |
| 13. Thân kinh lang thang | 32. Cơ trên gai |
| 14. Cơ bậc thang trước | 33. Hạch trên đòn |
| 15. Đám rối cánh tay | 34. Hạch dưới đòn |
| 16. Động mạch dưới đòn | 35. Hạch cảnh |
| 17. Dây chằng và bao khớp | 36. Hạch cạnh khí quản |
| 18. Cơ dưới gai | 37. Hạch cổ trước |
| 19. Gai xương bả vai | 38. Hạch cạnh thực quản |

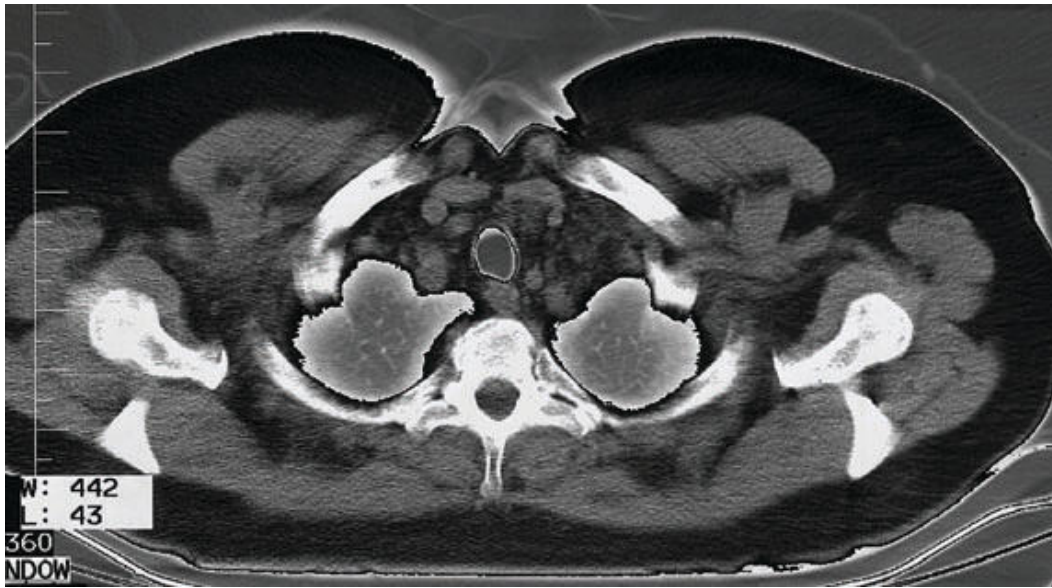

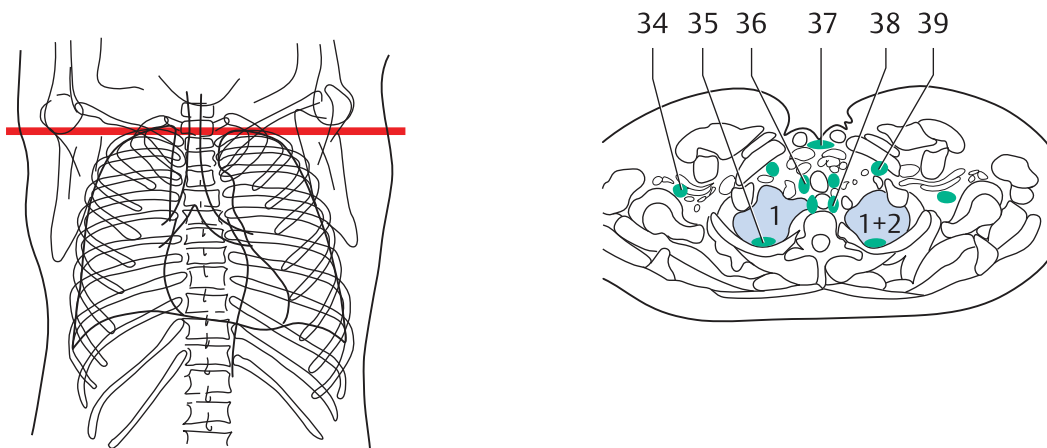

Phổi phải

1. Phân thùy đỉnh của thùy trên

Phổi trái

1+2 Phân thùy đỉnh sau của thùy trên



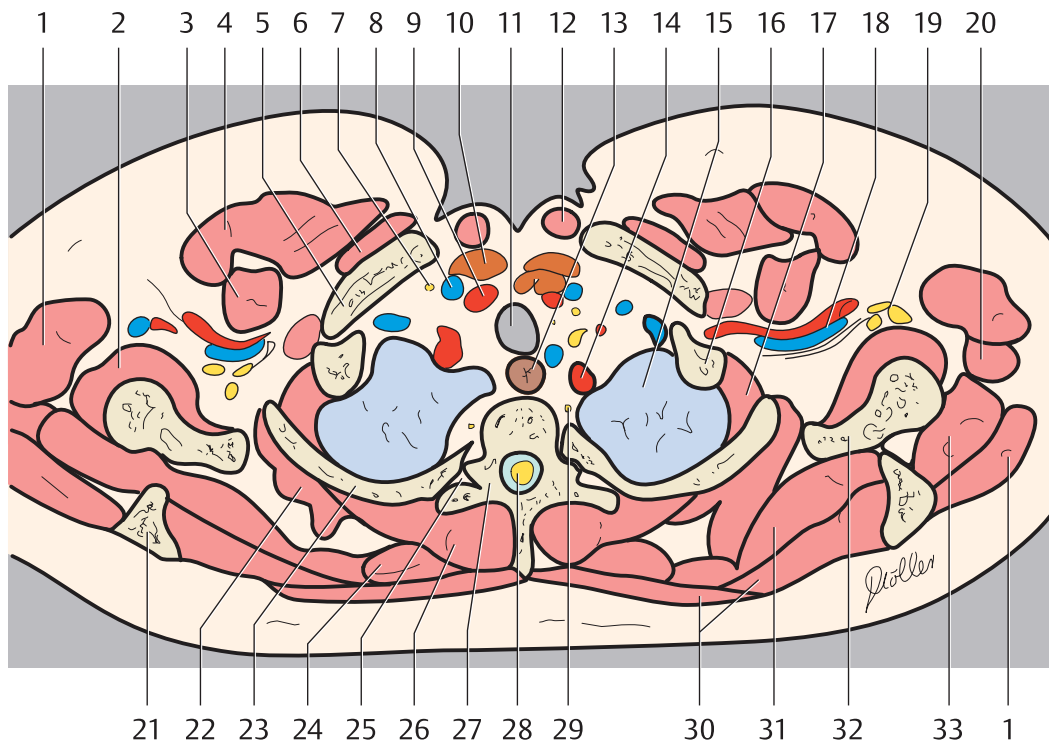

- | | |
|-------------------------------------|-------------------------|
| 1. Cơ delta | 21. Gai xương bả vai |
| 2. Cơ dưới vai | 22. Cơ bậc thang trước |
| 3. Cơ ngực bé | 23. Xương sườn 2 |
| 4. Cơ ngực lớn | 24. Cơ trám |
| 5. Xương đòn | 25. Khớp sườn - sống |
| 6. Cơ dưới đòn | 26. Cơ dựng gai |
| 7. Thần kinh lang thang | 27. Đốt sống ngực 2 |
| 8. Tĩnh mạch cảnh trong | 28. Tuỷ sống |
| 9. Động mạch cảnh trong | 29. Thân giao cảm |
| 10. Tuyến giáp | 30. Cơ thang |
| 11. Khí quản | 31. Cơ trên gai |
| 12. Cơ ức đòn chũm | 32. Xương bả vai |
| 13. Thực quản | 33. Cơ dưới gai |
| 14. Động mạch dưới đòn | 34. Hạch nách sâu |
| 15. Phổi trái | 35. Hạch gian sườn |
| 16. Xương sườn 1 | 36. Hạch cạnh khí quản |
| 17. Cơ liên sườn | 37. Hạch cổ trước |
| 18. Động mạch và tĩnh mạch dưới đòn | 38. Hạch cạnh thực quản |
| 19. Đám rối cánh tay | 39. Hạch cánh |
| 20. Cơ tròn lớn và cơ lưng rộng | |



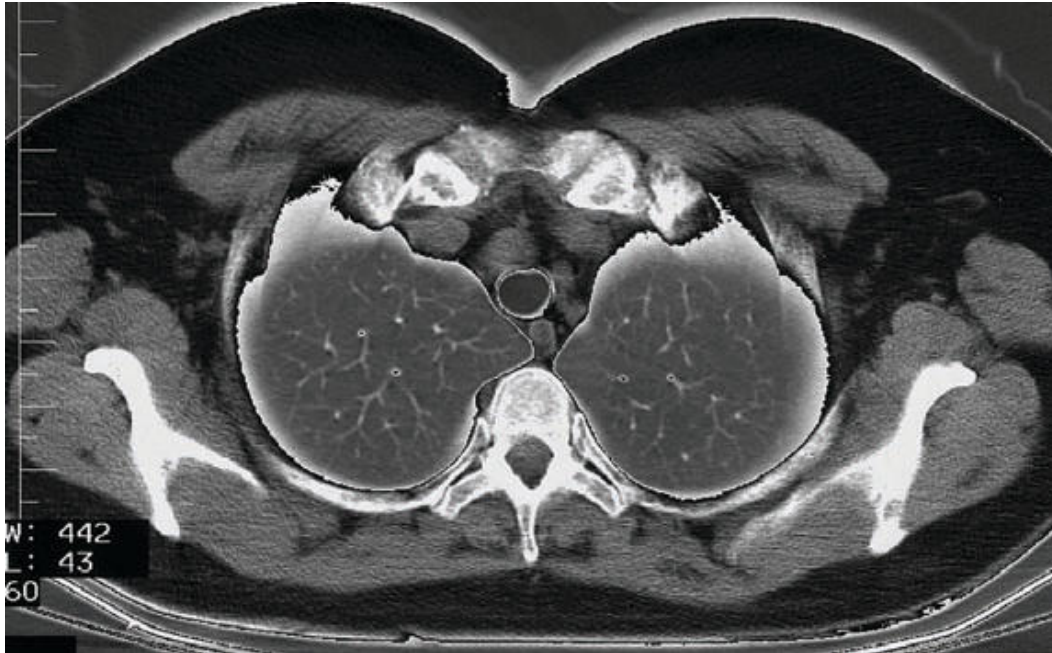

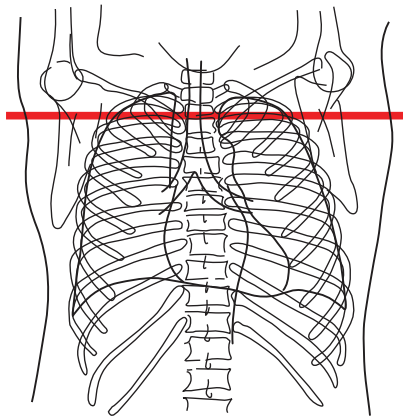

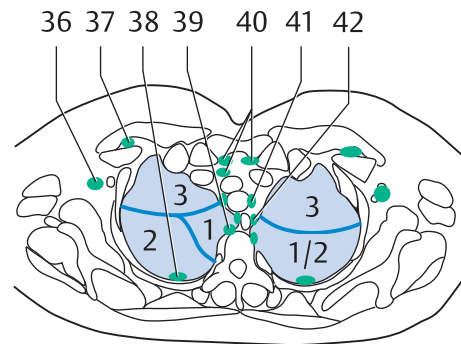

— = Rãnh liên phân thùy

Phổi phải

- 1. Phân thùy đỉnh của thùy trên
- 2. Phân thùy sau của thùy trên
- 3. Phân thùy trước của thùy trên

Phổi trái

- 1+2 Phân thùy đỉnh sau của thùy trên
- 3. Phân thùy trước của thùy trên



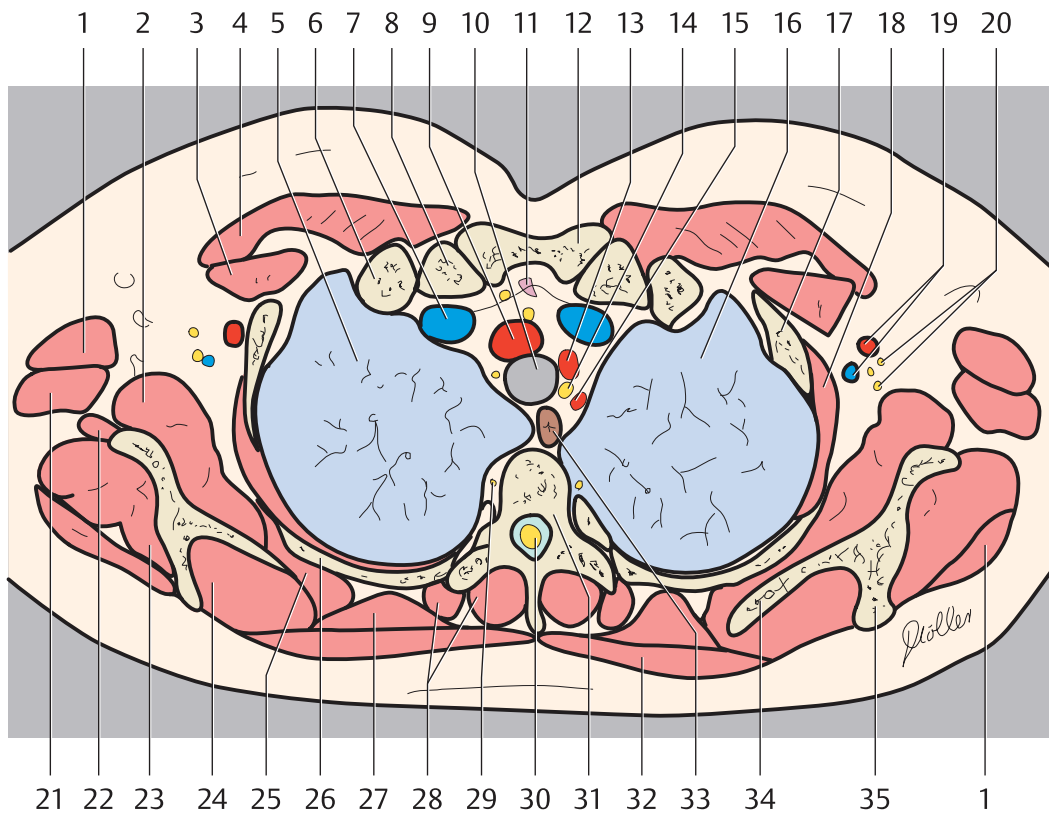

- | | |
|---------------------------------|-----------------------------------|
| 1. Cơ delta | 22. Cơ tam đầu cánh tay (đầu dài) |
| 2. Cơ dưới vai | 23. Cơ dưới gai |
| 3. Cơ ngực bé | 24. Cơ trên gai |
| 4. Cơ ngực lớn | 25. Cơ răng cưa trước |
| 5. Phổi phải | 26. Xương sườn 3 |
| 6. Xương sườn 1 | 27. Cơ trám lớn |
| 7. TM thân cánh tay đầu phải | 28. Cơ dựng gai |
| 8. Xương đòn | 29. Thân giao cảm |
| 9. Động mạch thân cánh tay đầu | 30. Tuỷ sống |
| 10. Khí quản | 31. Đốt sống ngực |
| 11. Tuyến ức | 32. Cơ thang |
| 12. Xương ức (cán ức) | 33. Thực quản |
| 13. Động mạch cánh chung trái | 34. Xương bả vai |
| 14. TK thanh quản quặt ngược | 35. Gai xương bả vai |
| 15. Động mạch dưới đòn trái | 36. Hạch nách sâu |
| 16. Phổi trái | 37. Hạch giữa cơ ngực |
| 17. Xương sườn 2 | 38. Hạch gian sườn |
| 18. Cơ gian sườn | 39. Hạch trước cột sống |
| 19. Động mạch và tĩnh mạch nách | 40. Hạch trung thất trước |
| 20. Đám rối thần kinh cánh tay | 41. Hạch cạnh khí quản |
| 21. Cơ tròn lớn và cơ lưng rộng | 42. Hạch cạnh thực quản |



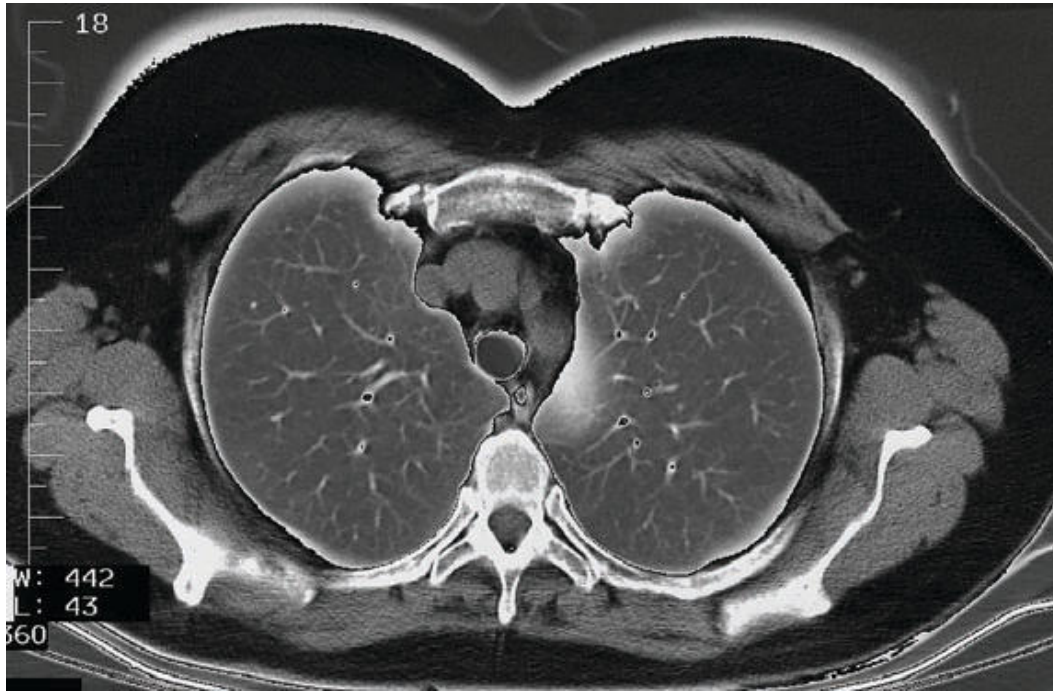

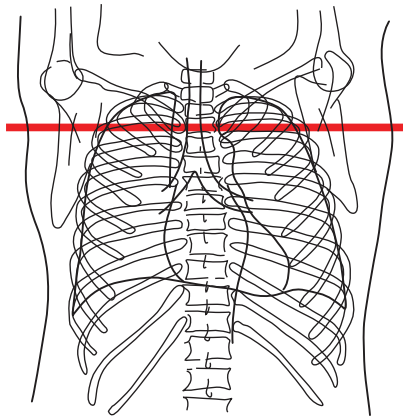

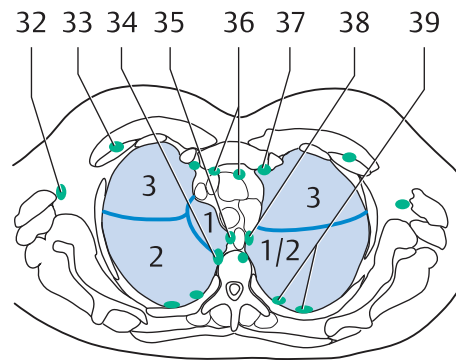

— = Rãnh liên phân thùy

Phổi phải

1. Phân thùy đỉnh của thùy trên
2. Phân thùy sau của thùy trên
3. Phân thùy trước của thùy trên

Phổi trái

- 1+2 Phân thùy đỉnh sau của thùy trên
3. Phân thùy trước của thùy trên