Giải Phẫu Cắt Lốp CT - MRI

Cuốn 3: Phần Cột Sống - Chân - Tay



 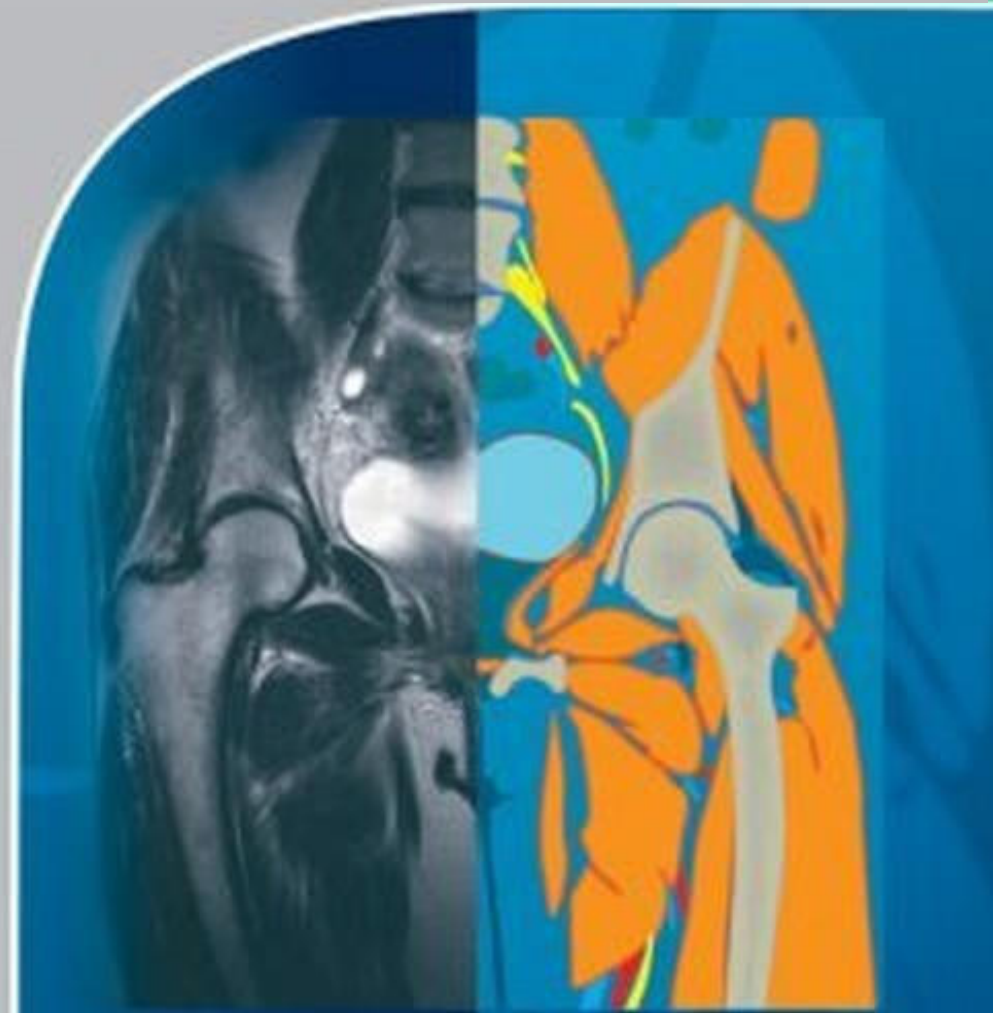 Thieme

Giải Phẫu Cắt Lớp: CT - MRI

Cuốn 3: Phần Cột Sống - Tay - Chân

Torsten B. Moeller, MD

Khoa chẩn đoán hình ảnh
Bệnh viện Caritas, Đức

Emil Reif, MD

Khoa chẩn đoán hình ảnh
Bệnh viện Caritas, Đức

Lời Nói Đầu Nhóm Dịch

Cuốn sách “**Giải Phẫu Cắt Lốp: CT - MRI**” được biên dịch từ cuốn Pocket Atlas of Sectional Anatomy 3rd. Đây là cuốn sách thứ trong series gồm 3 cuốn, nội dung **Cuốn 3: Phần Chân - Tay - Cột Sống**

Chương 1 Phần Chân

Chương 2 Phần Tay

Chương 3 Phần Cột Sống

Cuốn sách được ra đời nhờ sự cố gắng rất lớn của nhóm dịch “Chia sẻ Ca Lâm Sàng” với trưởng nhóm là Admin Fanpage : **Chia Sẻ Ca Lâm Sàng**.

Cuối cùng, dù đã rất cố gắng nhưng quá trình dịch và soạn không thể tránh khỏi những sai sót. Mọi kiến đóng góp xin gửi về:

Facebook: <<https://www.facebook.com/calamsanghay/>>

Email: chiasecalamsang@gmail.com

Xin trân trọng cảm ơn!

Ngày 25/07/2016

Nhóm Dịch

Trưởng nhóm: Admin Page **Chia sẻ Ca lâm sàng**













Facebook: <https://www.facebook.com/calamsanghay>


Tham gia biên dịch:


- | | |
|------------------------------|---------------------------|
| 1. Võ Thị Diễm Hà | Đại Học Y Phạm Ngọc Thạch |
| 2. Nguyễn Hưng Trường | ĐH Y Dược TP HCM |
| 3. Đào Thị Mai Ngọc | Đại Học Y Hà Nội |
| 4. Trịnh Thị Hồng Nhung | Đại Học Y Hà Nội |
| 5. Nguyễn Văn Thạch | Đại Học Y Phạm Ngọc Thạch |
| 6. Nguyễn Mạnh Thế | Đại học Y Hà Nội |
| 7. Bùi Thế Thắng | Học Viện Quân Y |
| 8. Trần Thị Dung | Đại Học Y Hà Nội |
| 9. Phạm Thị Hải Yến | Đại Học Y Dược Hải Phòng |
| 10. Vương Thị Hương | Đại Học Y Hà Nội |
| 11. Trần Thị Diễm Phương | Đại Học Y Dược TPHCM |
| 12. Nguyễn Phúc Tân | Đại Học Y Dược TPHCM |
| 13. Truyện Thiện Tấn Trí Tài | Đại Học Tân Tạo |


Mục Lục


Chi Trên	1
Cánh tay, ngang	2
Vai, đứng ngang.	62
Vai, đứng dọc.	74
Khuỷu tay, đứng ngang.	84
Khuỷu tay, đứng dọc.	90
Bàn tay, đứng ngang.	98
Bàn tay, đứng dọc	106
Chi Dưới.	115
Chân, ngang.	116
Hông, đứng ngang.	180
Hông, đứng dọc.	190
Gối, đứng ngang.	200
Gối, đứng dọc.....	212
Bàn chân, đứng ngang.	232
Bàn chân, đứng dọc.	254
Cột Sống.	263
Cột sống, đứng dọc	264
Cột sống cổ, đứng dọc.	266
Cột sống cổ, đứng ngang.	272
Cột sống cổ, ngang	278
Cột sống ngực, đứng dọc.	288
Cột sống ngực, ngang.	294
Cột sống thắt lưng, đứng dọc.	296
Cột sống thắt lưng, đứng ngang.	304
Cột sống thắt lưng, ngang.	310


	Động mạch
	Thần kinh
	Tĩnh mạch
	Xương
	Mô mỡ
	Sụn
	Gân cơ
	Đĩa sụn, sụn viền...
	Chất dịch
	Cơ thân mình: Cơ răng trước Cơ vai móng Cơ thang Cơ dưới đòn Cơ liên sườn
	Cơ ở vai Cơ Del-ta Cơ dưới gai Cơ ngực bé và ngực lớn Cơ dưới vai Cơ quạ - cánh tay Cơ lưng rộng
	Cơ mặt sau cẳng tay: Cơ giữa Cơ duỗi ngón cái dài/ngắn Cơ duỗi ngón trỏ
	Cơ bàn tay: Cơ gian cốt mu - gan bàn tay Cơ giun
	Cơ mặt trước cánh tay: Cơ nhị đầu Cơ cánh tay
	Cơ mặt sau cánh tay: Cơ tam đầu Cơ khuỷu
	Cơ mặt sau cẳng tay (lớp nông): Cơ duỗi các ngón Cơ duỗi ngón út Cơ duỗi cổ tay trụ

**Cơ bên quay cẳng tay:**
Cơ cánh tay quay
Cơ duỗi cổ tay quay dài/ngắn

**Cơ mặt trước cẳng tay (lớp nông):**
Cơ sấp tròn
Cơ gấp các ngón nông
Cơ gấp cổ tay trụ/gấp cổ tay quay
Cơ gan tay ngắn/dài

**Cơ mặt trước cẳng tay (lớp sâu)**
Cơ gấp các ngón tay sâu
Cơ gấp ngón cái dài
Cơ sấp vuông

**Cơ ngón út:**
Cơ dạng ngón út
Cơ gấp ngón út ngắn
Cơ đối ngón út

**Cơ ngón cái:**
Cơ dạng ngón cái dài/ngắn
Cơ đối ngón cái
Cơ gấp ngón cái ngắn
Cơ khép ngón cái



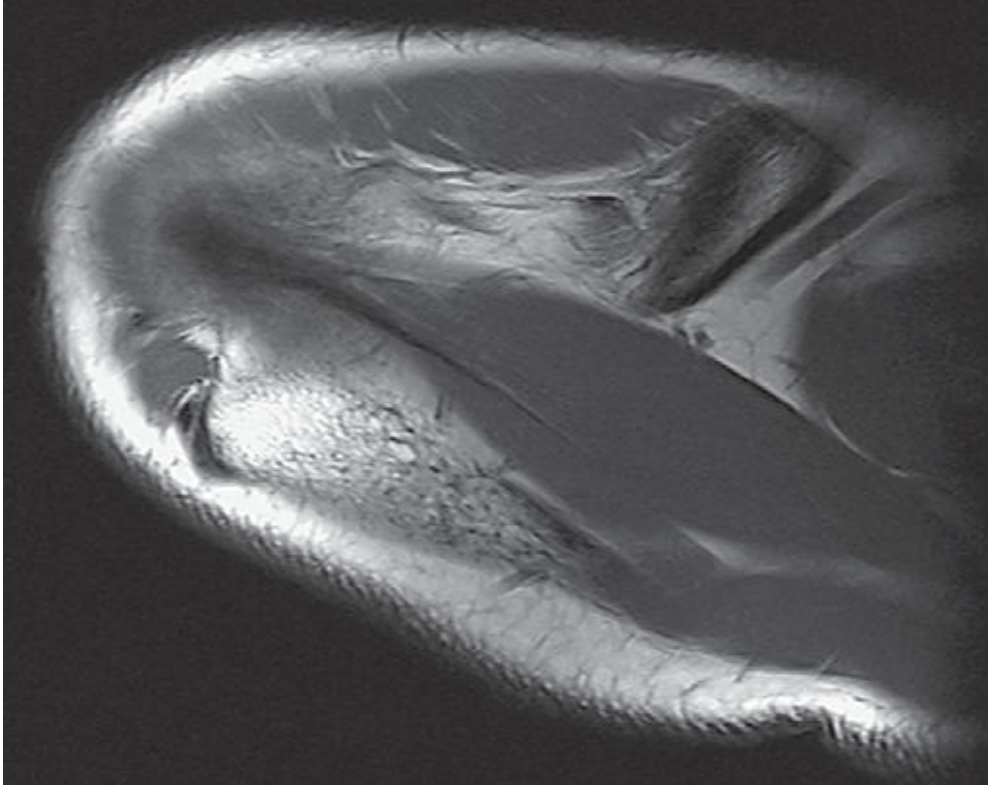

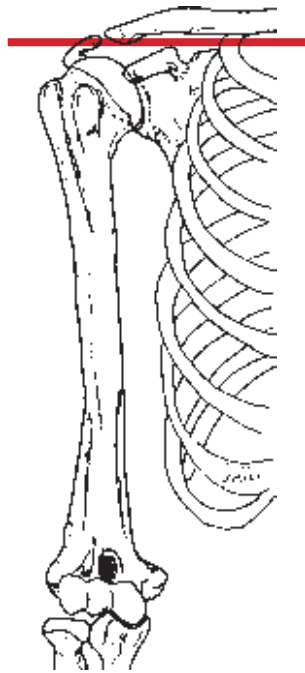

Trước
Bên Giữa
Sau



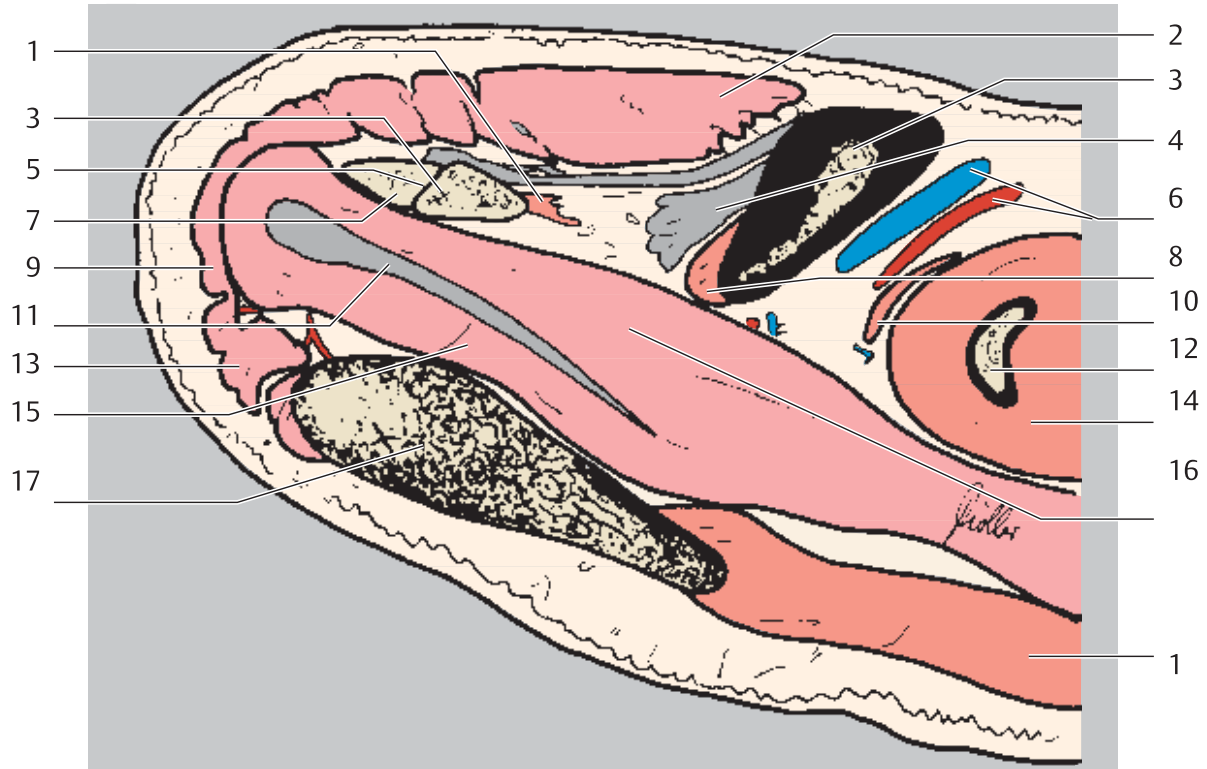

- | | |
|---------------------------------|---------------------------------|
| 1 Cơ thang | 11 Cơ dưới gai (gân trung tâm) |
| 2 Cơ Del-ta (phần tròn) | 12 Xương sườn |
| 3 Xương đòn | 13 Cơ Del-ta (phần gai vai) |
| 4 Dây chằng quạ - đòn | 14 Cơ răng trước |
| 5 Khớp cùng vai - đòn | 15 Cơ dưới gai (dây chằng lưng) |
| 6 ĐM - TM dưới vai | 16 Cơ dưới gai (dây chằng bụng) |
| 7 Mỏm cùng vai | 17 Gai vai |
| 8 Cơ dưới đòn | |
| 9 Cơ Del-ta (phần mỏm cùng vai) | |
| 10 Cơ vai móng | |



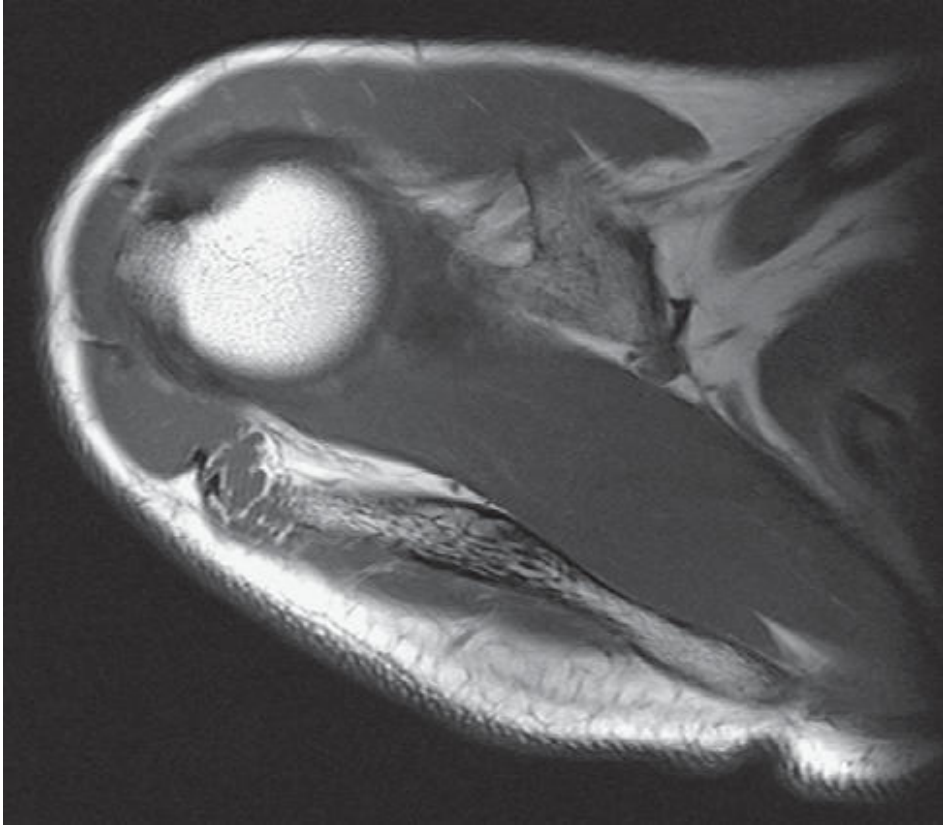

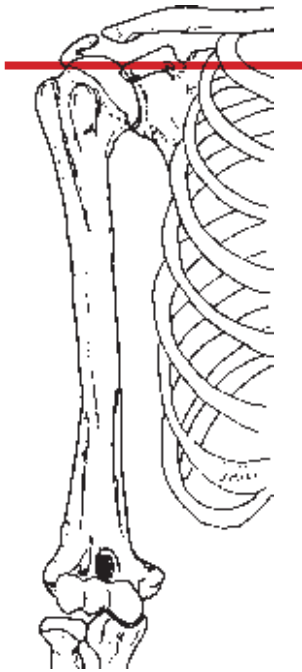

Trước
Bên Giữa
Sau



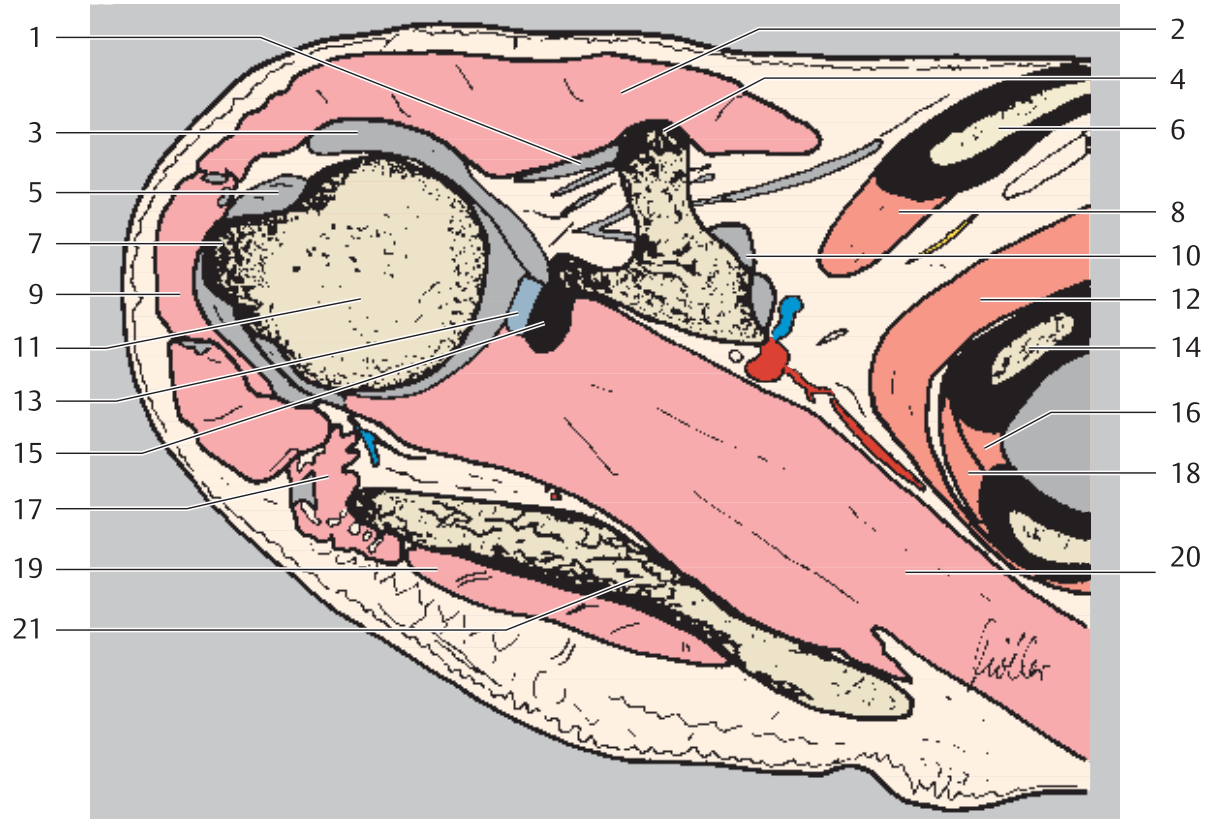

- | | |
|------------------------------------|-----------------------------|
| 1 Dây chằng quạ - cánh tay | 12 Cơ răng trước |
| 2 Cơ Del-ta (phần đòn) | 13 Sụn viền ổ chảo trên |
| 3 Dây chằng ổ chảo - cánh tay giữa | 14 Xương sườn |
| 4 Mỏm quạ | 15 Ổ chảo |
| 5 Gân cơ trên gai | 16 Cơ gian sườn trong |
| 6 Xương đòn | 17 Cơ Del-ta (phần gai vai) |
| 7 Xương cánh tay (củ lớn) | 18 Cơ gian sườn ngoài |
| 8 Cơ dưới đòn | 19 Cơ dưới gai |
| 9 Cơ Del-ta (phần mỏm cùng vai) | 20 Cơ trên gai |
| 10 Dây chằng quạ - đòn | 21 Gai vai |
| 11 Đầu xương cánh tay | |



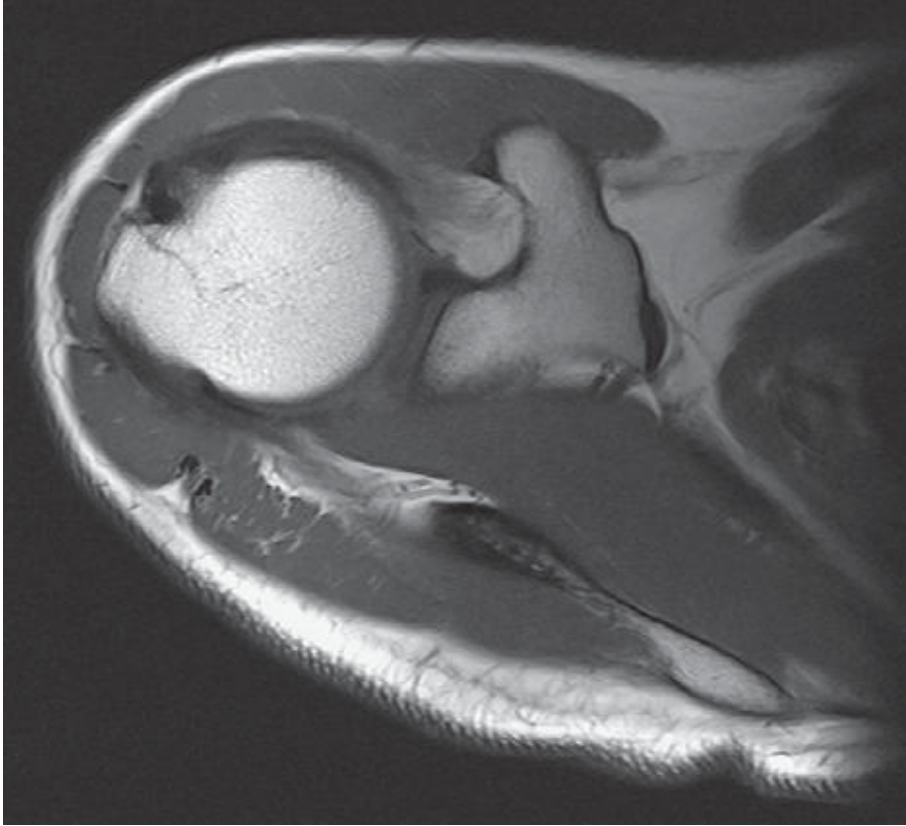

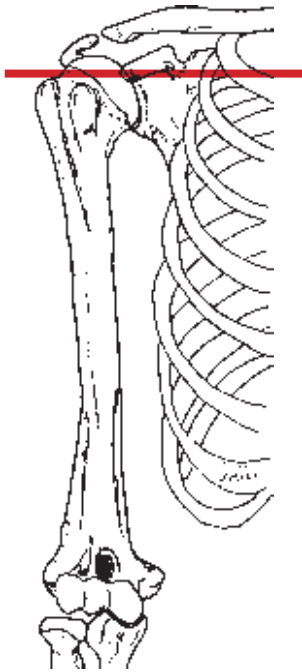

Trước
Bên Giữa
Sau



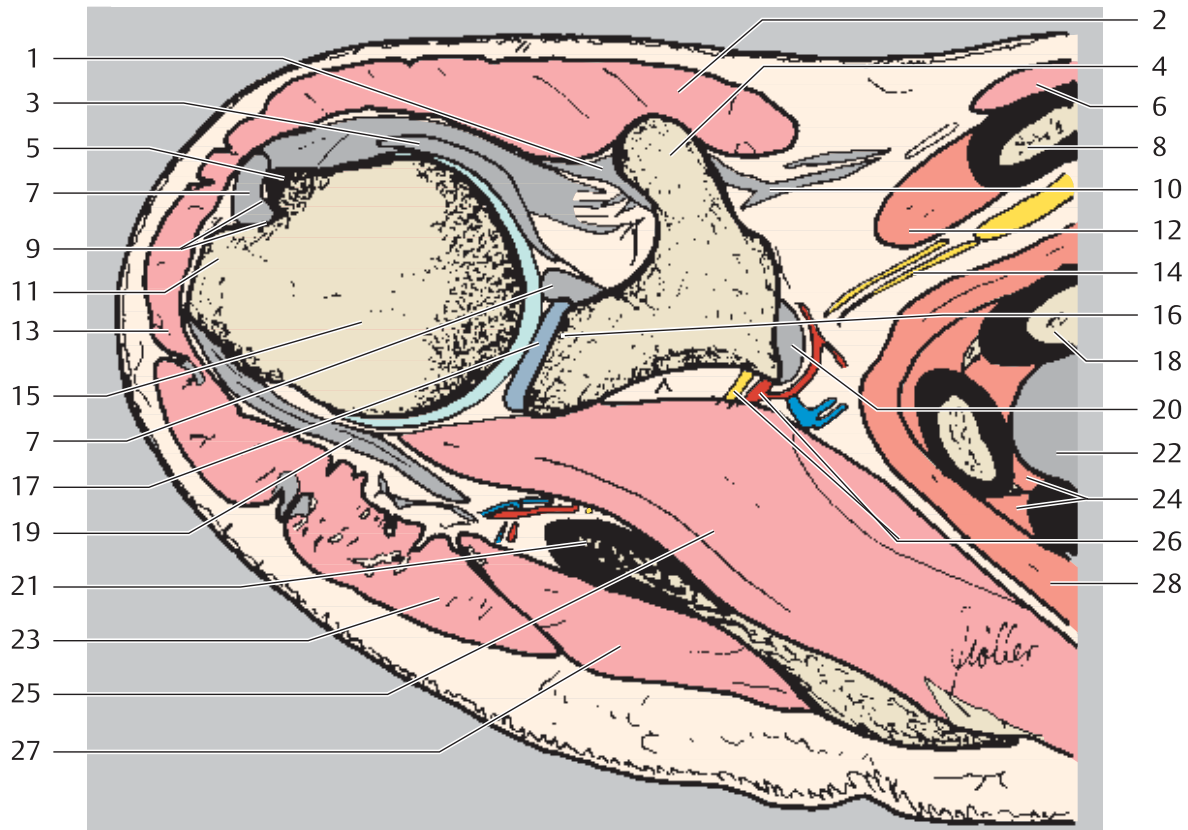

- | | |
|------------------------------------|------------------------------|
| 1 Dây chằng quạ - cánh tay | 15 Đầu xương cánh tay |
| 2 Cơ Del-ta (phần đòn) | 16 Ổ chảo |
| 3 Dây chằng ổ chảo - cánh tay giữa | 17 Sụn viền ổ chảo trên |
| 4 Mỏm quạ | 18 Xương sườn |
| 5 Xương cánh tay (củ bé) | 19 Cơ dưới gai (gân kết hợp) |
| 6 Cơ ngực lớn | 20 Dây chằng quạ - đòn |
| 7 Cơ nhị đầu (đầu dài, gân) | 21 Gai vai |
| 8 Xương đòn | 22 Phôi |
| 9 Rãnh gian củ (bao cơ nhị đầu) | 23 Cơ Del-ta (phần gai vai) |
| 10 Cơ ngực bé (gân) | 24 Cơ gian sườn trong/ngoài |
| 11 Xương cánh tay (củ lớn) | 25 Cơ trên gai |
| 12 Cơ dưới đòn | 26 ĐM - TM trên vai |
| 13 Cơ Del-ta (phần mỏm cùng vai) | 27 Cơ dưới gai |
| 14 Đám rối cánh tay | 28 Cơ răng trước |



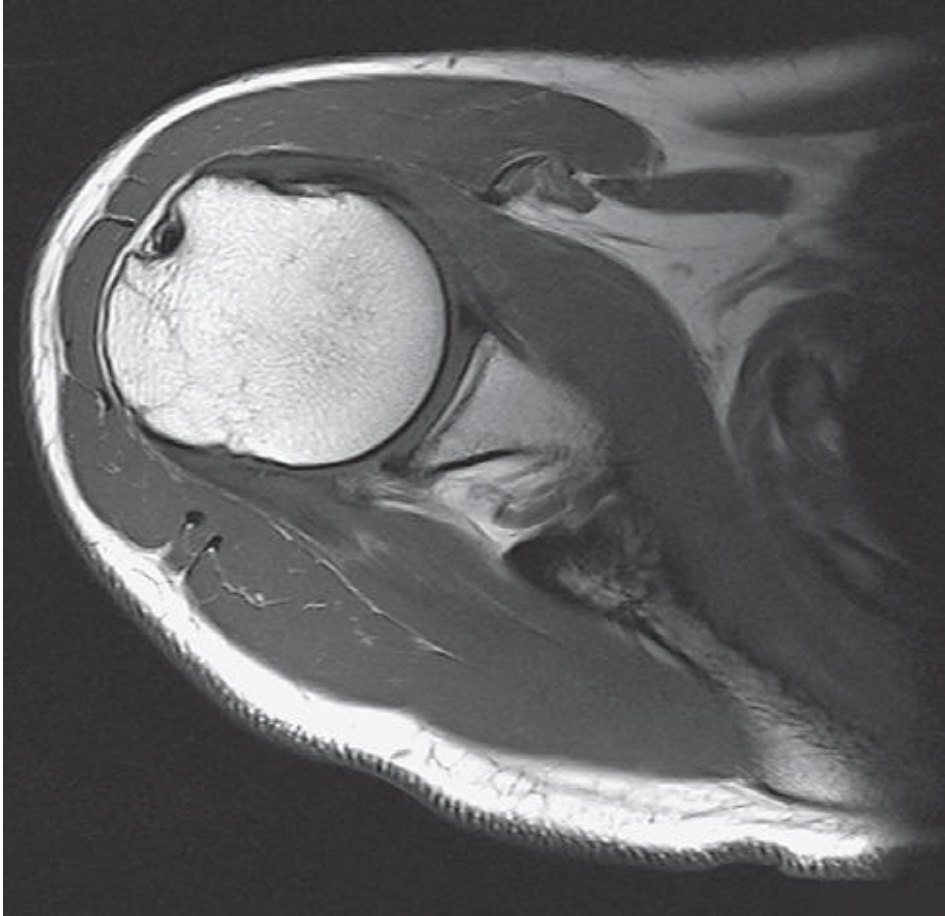

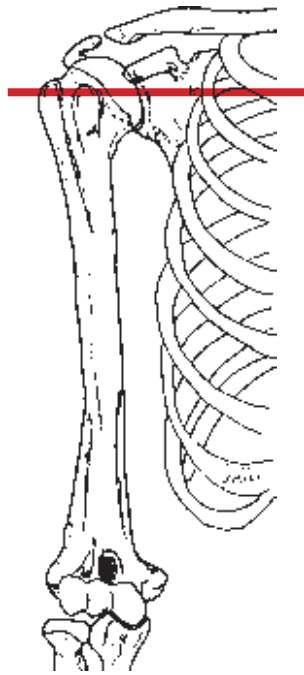

Trước
Bên Giữa
Sau